Buổi 1 - Cơ - Xương - Khớp

1. Xương

a. Xương đầu mặt

- Gồm 22 + 1 xương:
 - 8 xương sọ
 - 14 xương mặt
 - 1 xương móng



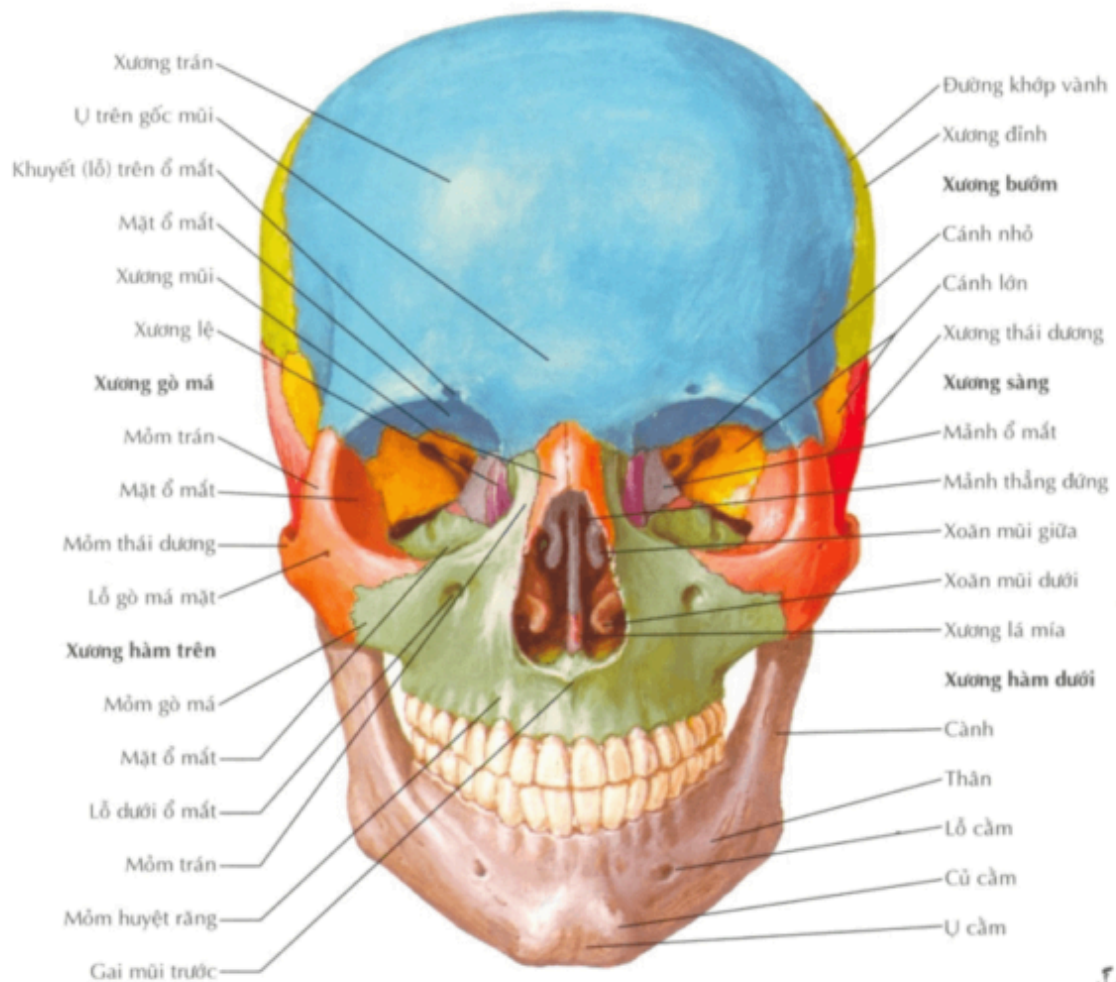

Handwritten signature



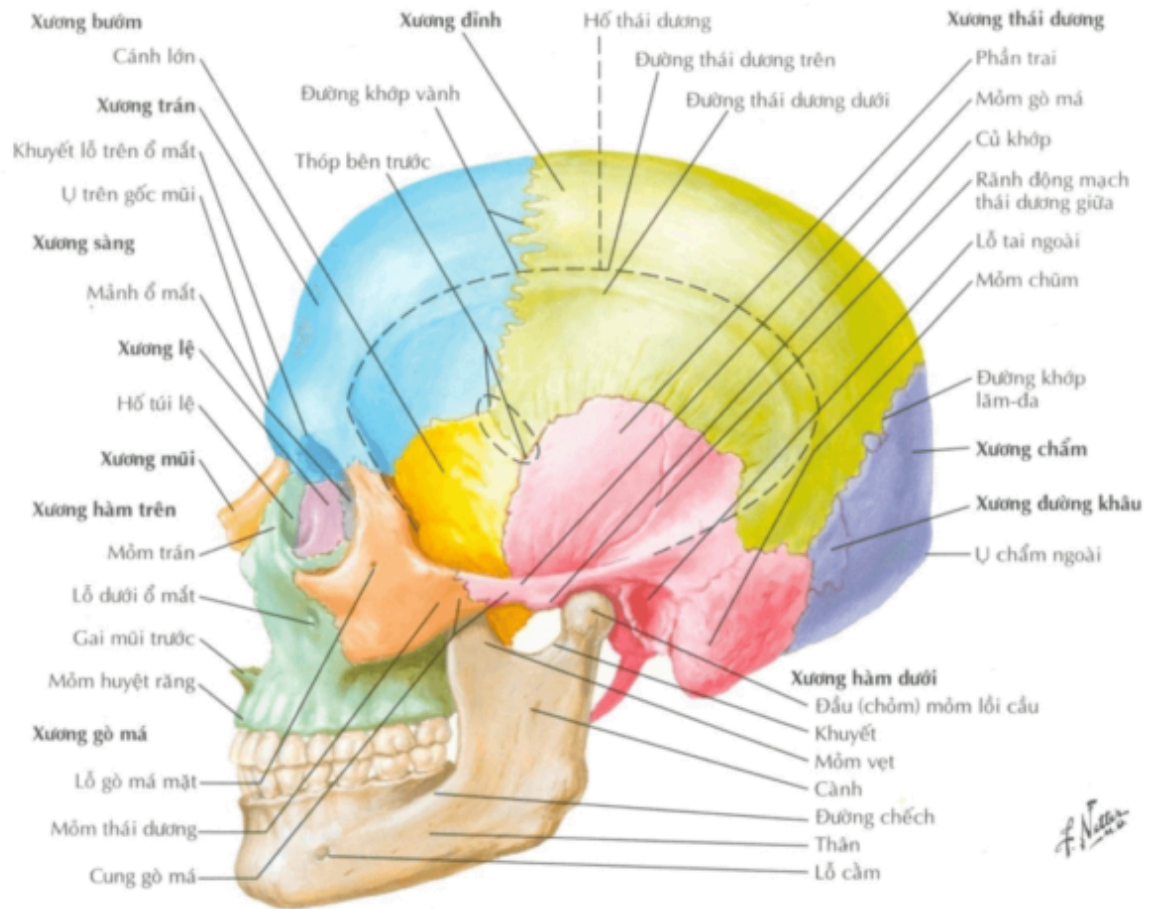

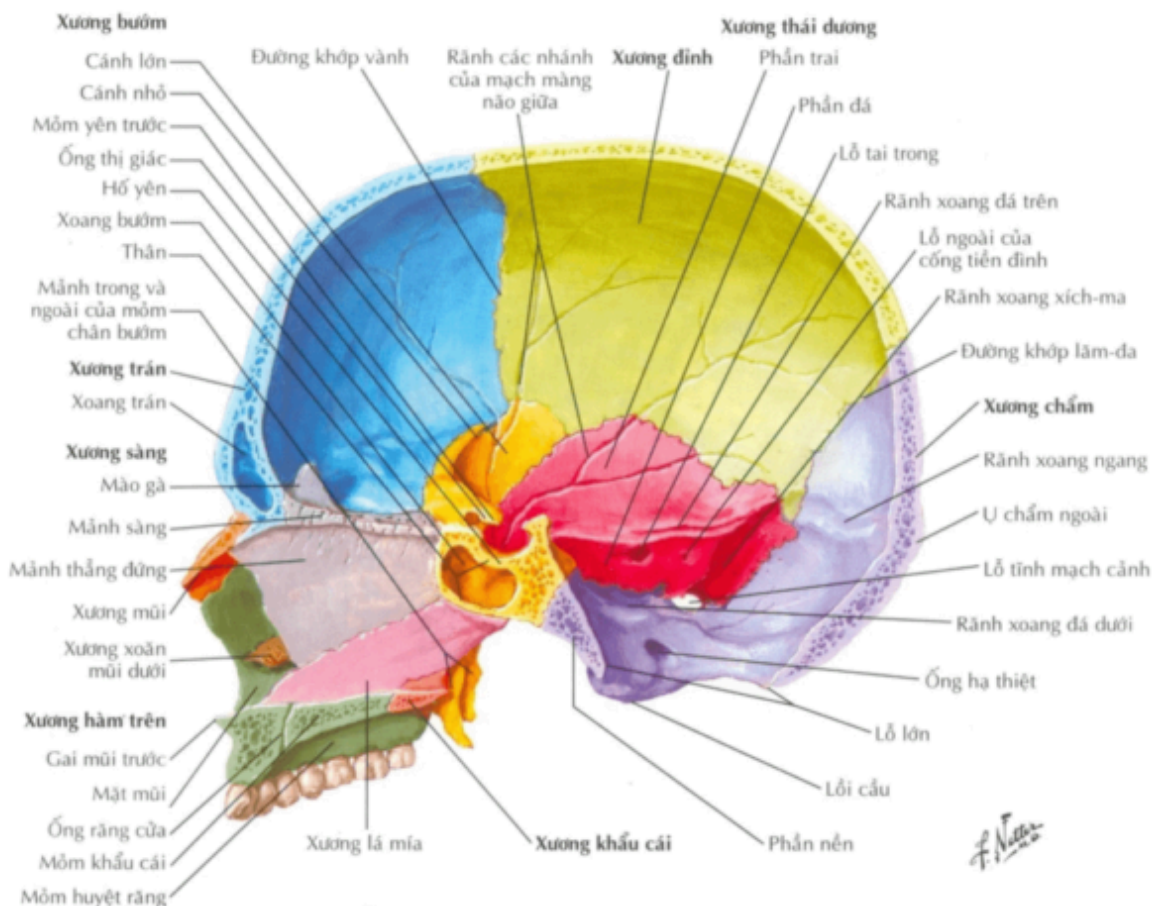

1. Xương sọ

- Xương đơn: Xương trán, Xương sàng, Xương bướm, xương chẩm
- Xương đôi: Xương đỉnh, Xương thái dương

2. Xương mặt

- Xương đơn: Xương hàm dưới, Xương lá mía
- Xương đôi: Xương mũi, Xương gò má, Xương hàm trên, Xương lệ, Xương xoăn mũi dưới, Xương khẩu cái

b. Xương cột sống

- Gồm 32 - 34 đốt sống, xếp chồng lên nhau, giữa các đốt sống là đĩa đệm, có các hệ thống dây chằng
- 26 xương
- Chia làm 5 phần
 - **Đốt sống cổ:** C1 - C7
 - **Đốt sống ngực:** T1 - T12
 - **Đốt sống thắt lưng/lưng:** L1 - L5
 - **Đốt sống cùng:** S1 - S5
 - **Đốt sống cụt:** có 4 đốt sống cụt

Cervical x7

Thoracic x12

Lumbar x5



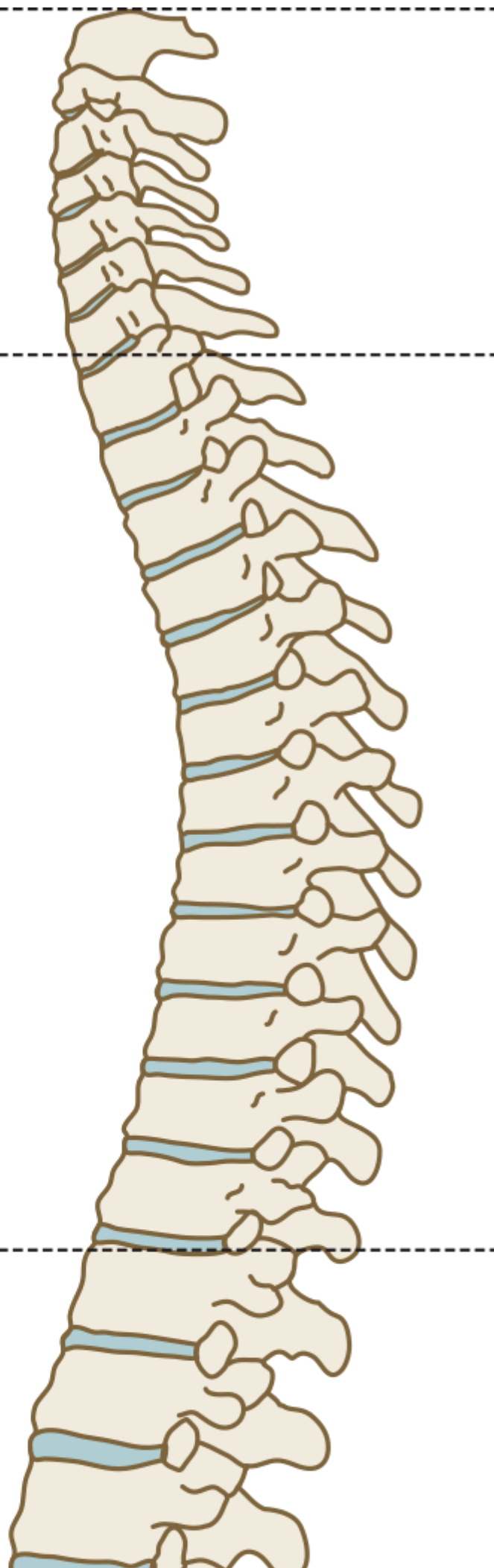

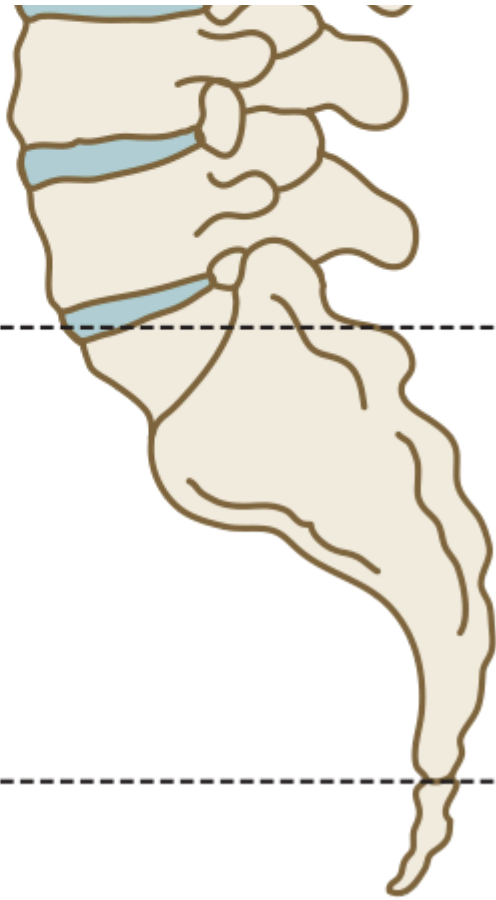

Sacrum x5

Coccyx x4

c. Xương lồng ngực

Nhìn trước



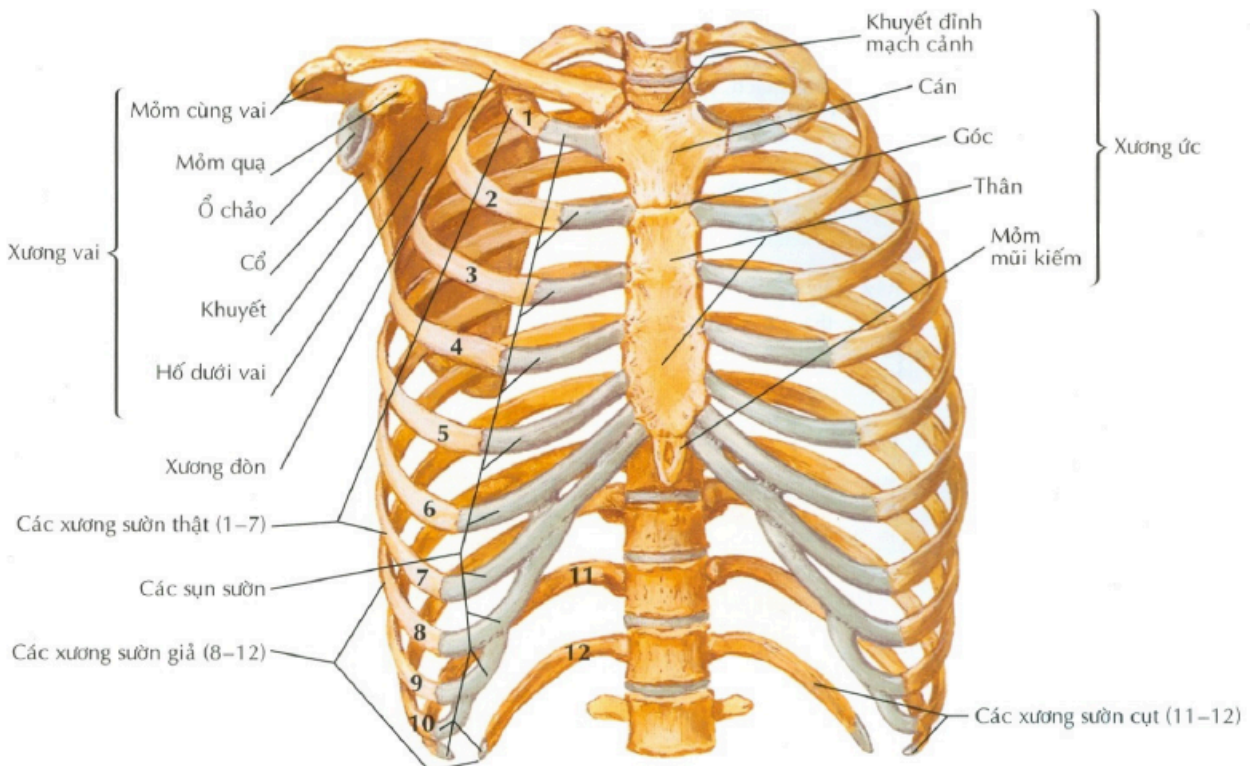

- Sự kết hợp của xương sườn và xương ức hợp lại tạo thành xương lồng ngực
- Từ 12 đốt sống ngực => tương đương 12 đôi xương sườn
- Liên kết giữa xương sườn và xương ức là các sụn sườn
- Phân loại:

- **Xương sườn thật:** xương sườn số 1 - 7, có các sụn sườn nối trực tiếp với xương ức
- **Xương sườn giả:** Xương sườn số 8 - 10, sụn sườn nối với sụn sườn ở phía trên là sụn sườn của xương sườn số 7, không nối trực tiếp vào xương ức
- **Xương sườn tự do:** Xương sườn số 11 - 12, không có sụn sườn, đầu trước tự do trong thành bụng, đầu sau vẫn nối với xương cột sống qua đốt sống T11, T12

d. Xương chi trên

1. Xương đai vai

Nhìn trước



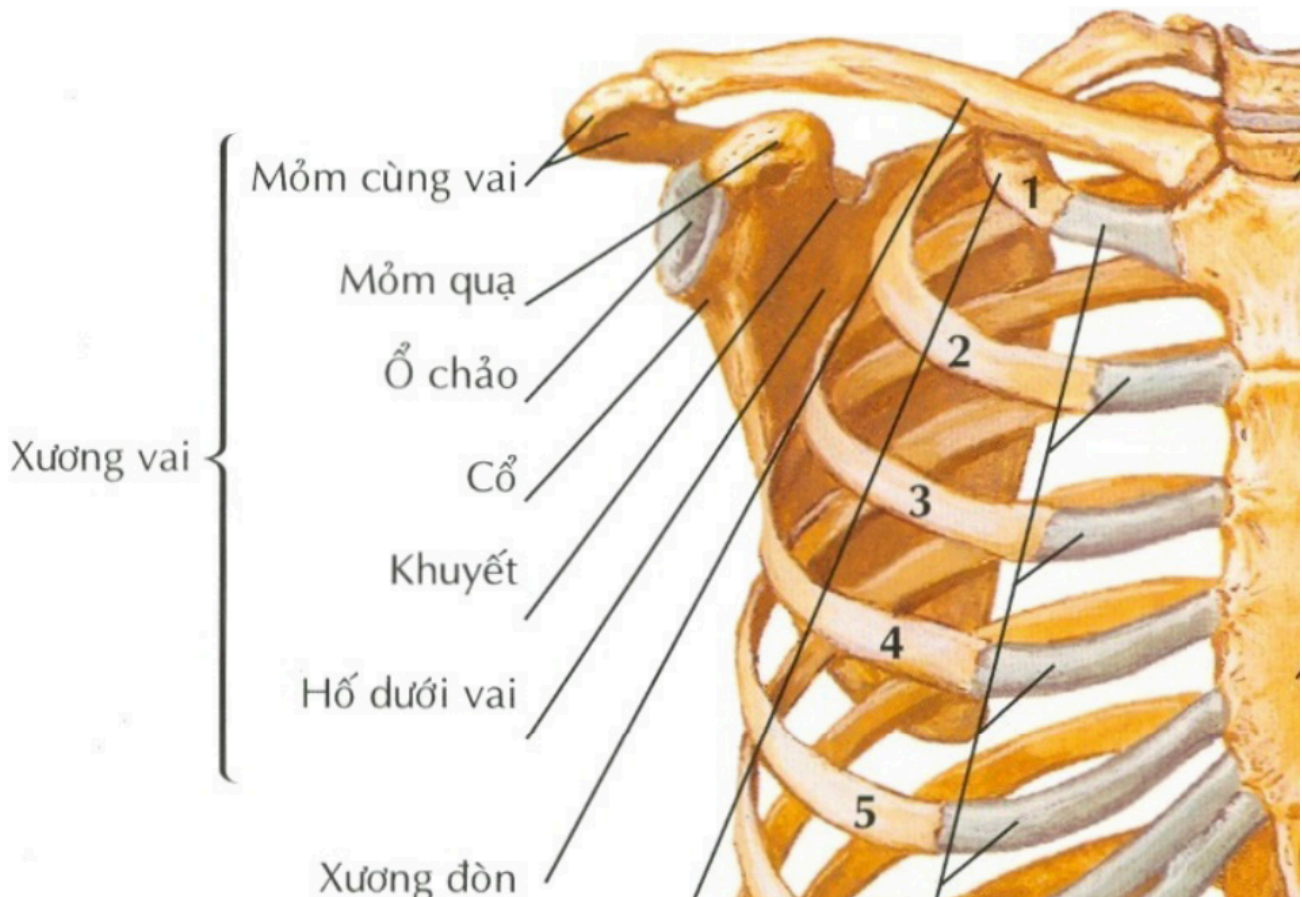

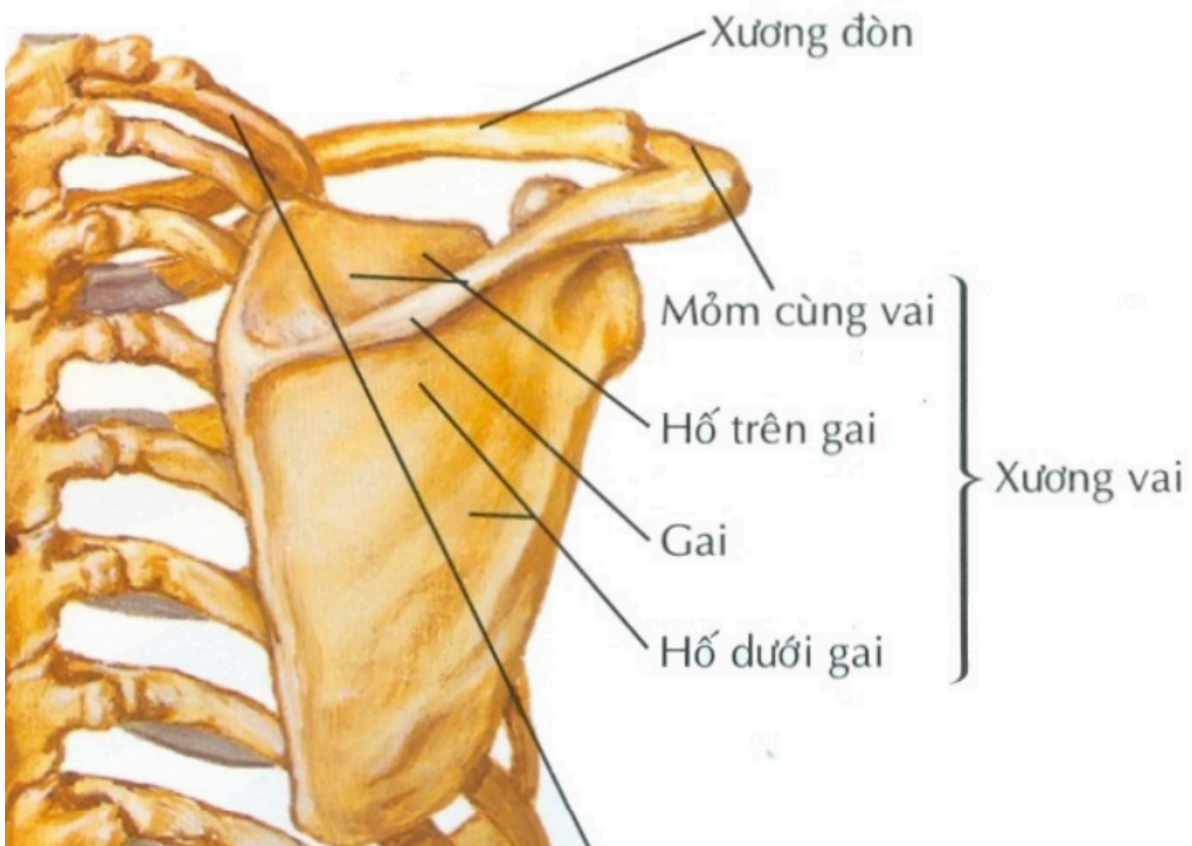

- Đai vai gồm 2 xương: Xương đòn và Xương vai

2. Xương cánh tay



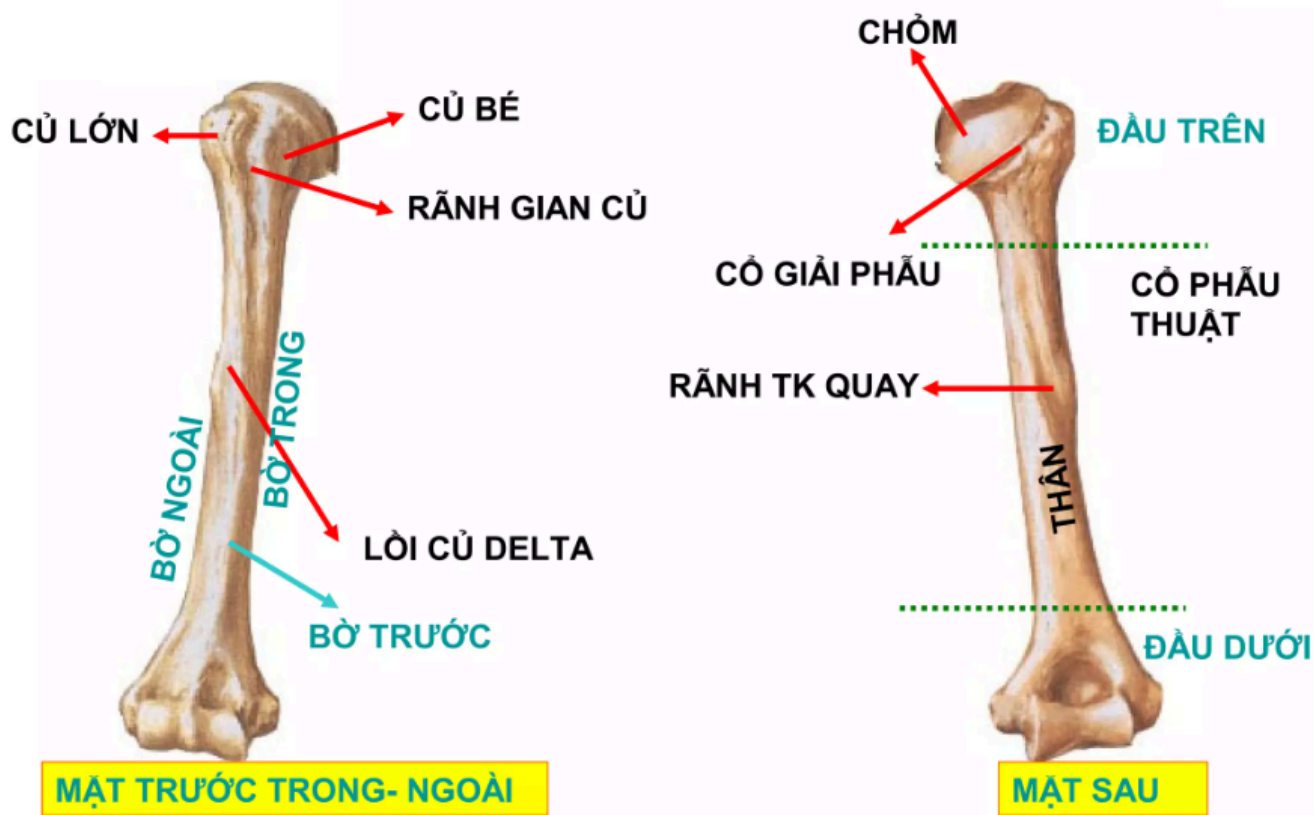

- Nối tiếp với xương vai qua mỗm quạ

3. Xương cẳng tay

Xương quay và xương trụ
bên phải trong
tư thế ngửa: nhìn trước

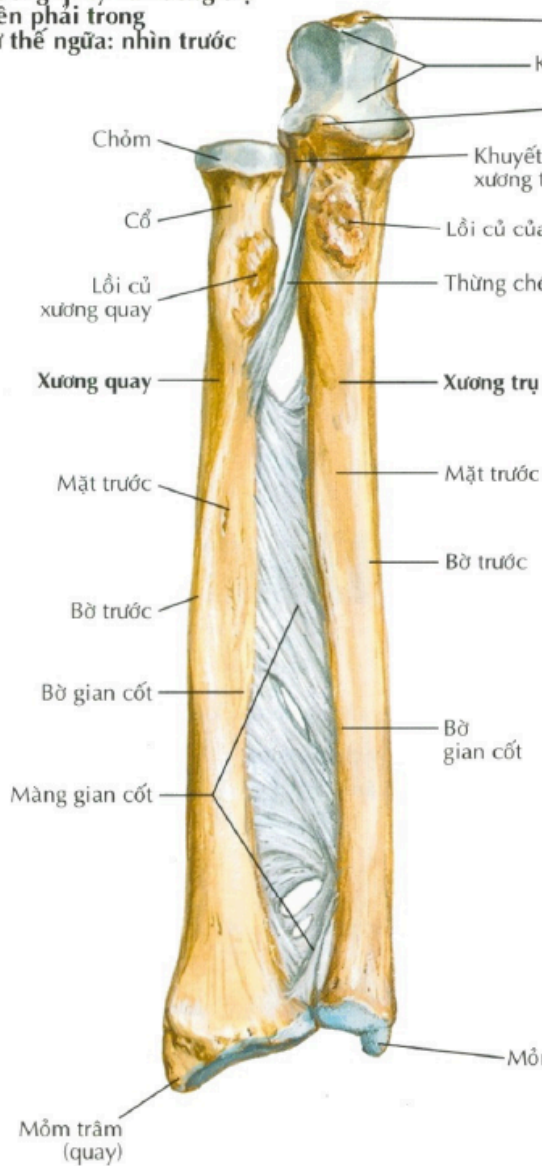

Xương quay và xương trụ
bên phải trong
tư thế ngửa: nhìn trước



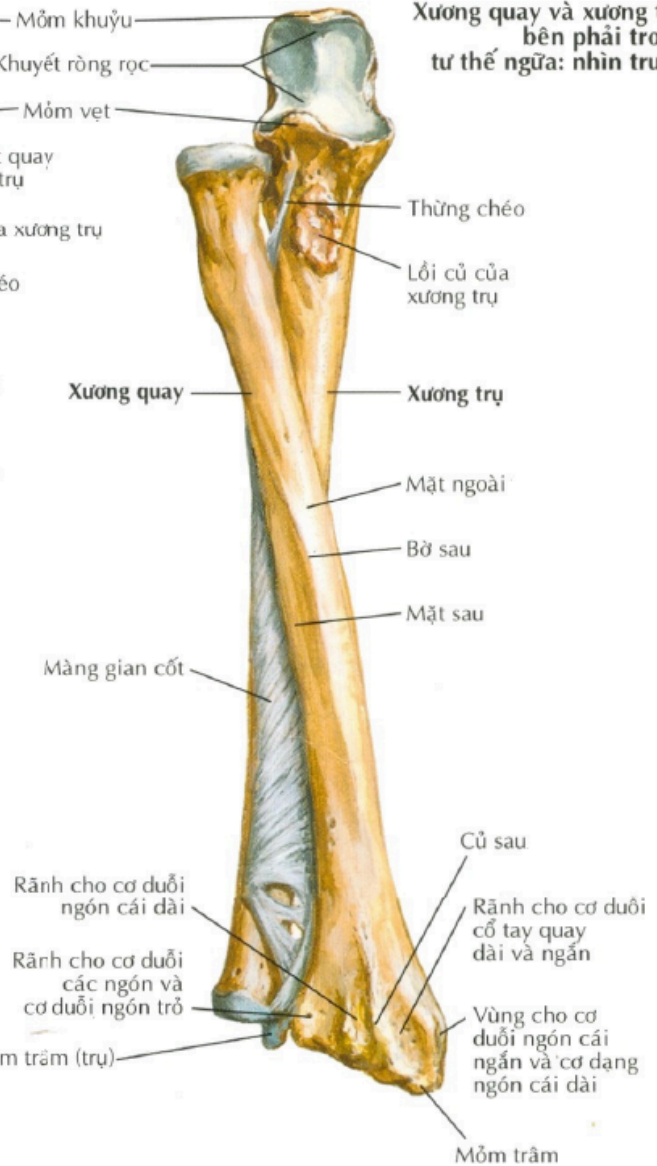

- Xương cẳng tay được cấu tạo bởi 2 xương:
 - Xương trụ
 - Xương quay
- Theo hình thể giải phẫu, tay thẳng - lòng bàn tay hướng ra ngoài:
 - Xương trụ nằm trong, cùng phía với ngón út
 - Xương quay nằm ngoài, cùng phía với ngón cái
- Cách phân biệt 2 xương
 - Xương trụ đầu trên to, đầu dưới nhỏ
 - Xương quay ngược lại, đầu trên nhỏ, đầu dưới to, có thể thực hiện các động tác xoay, không bị cố định như xương trụ

4. Xương cổ tay



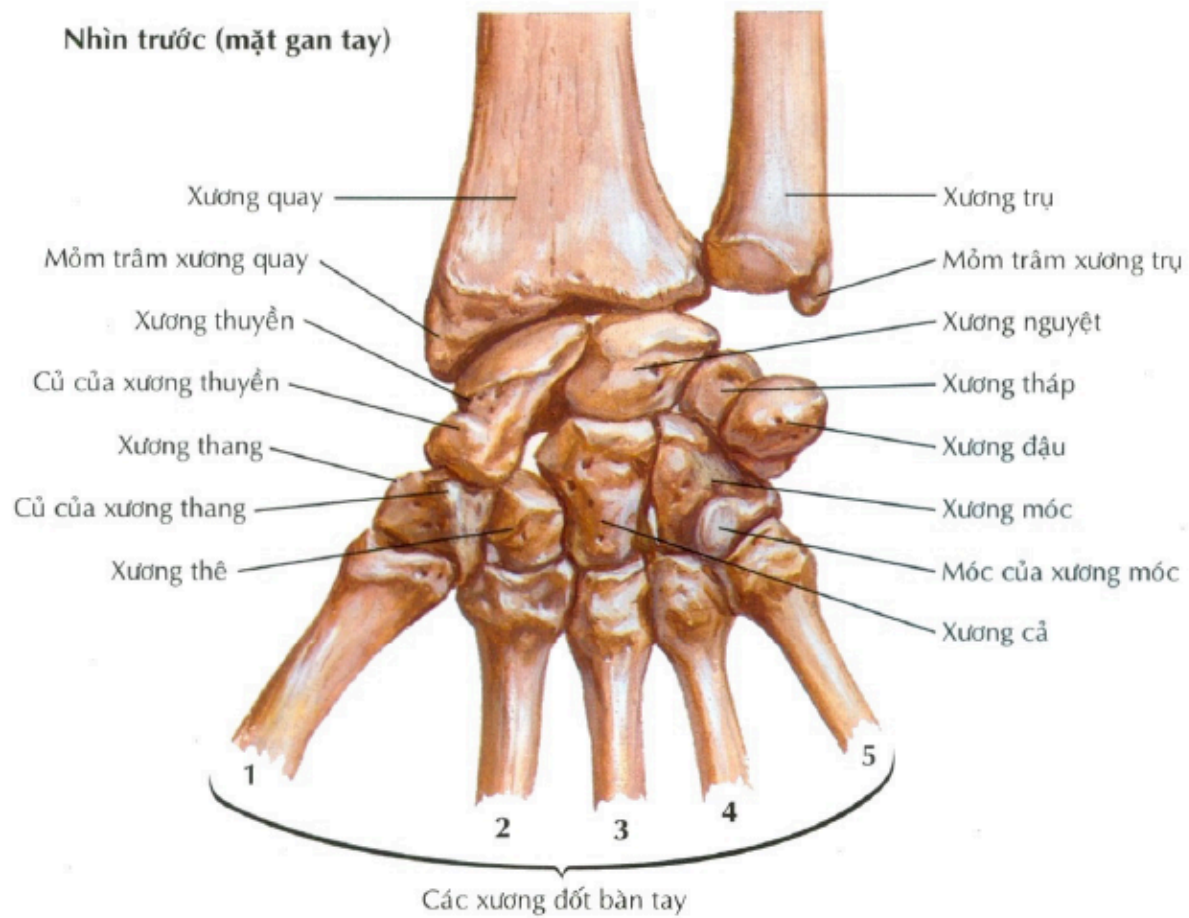

- Xương cổ tay cấu tạo từ 8 xương nhỏ, xếp thành 2 hàng, mỗi hàng 4 xương
- Nhìn từ mặt gan bàn tay phải, từ ngoài vào trong, lần lượt là
 - Hàng 1
 - Xương thuyền
 - Xương nguyệt
 - Xương tháp
 - Xương đậu
 - Hàng 2:
 - Xương thang
 - Xương thê
 - Xương cở
 - Xương móc

5. Xương bàn tay

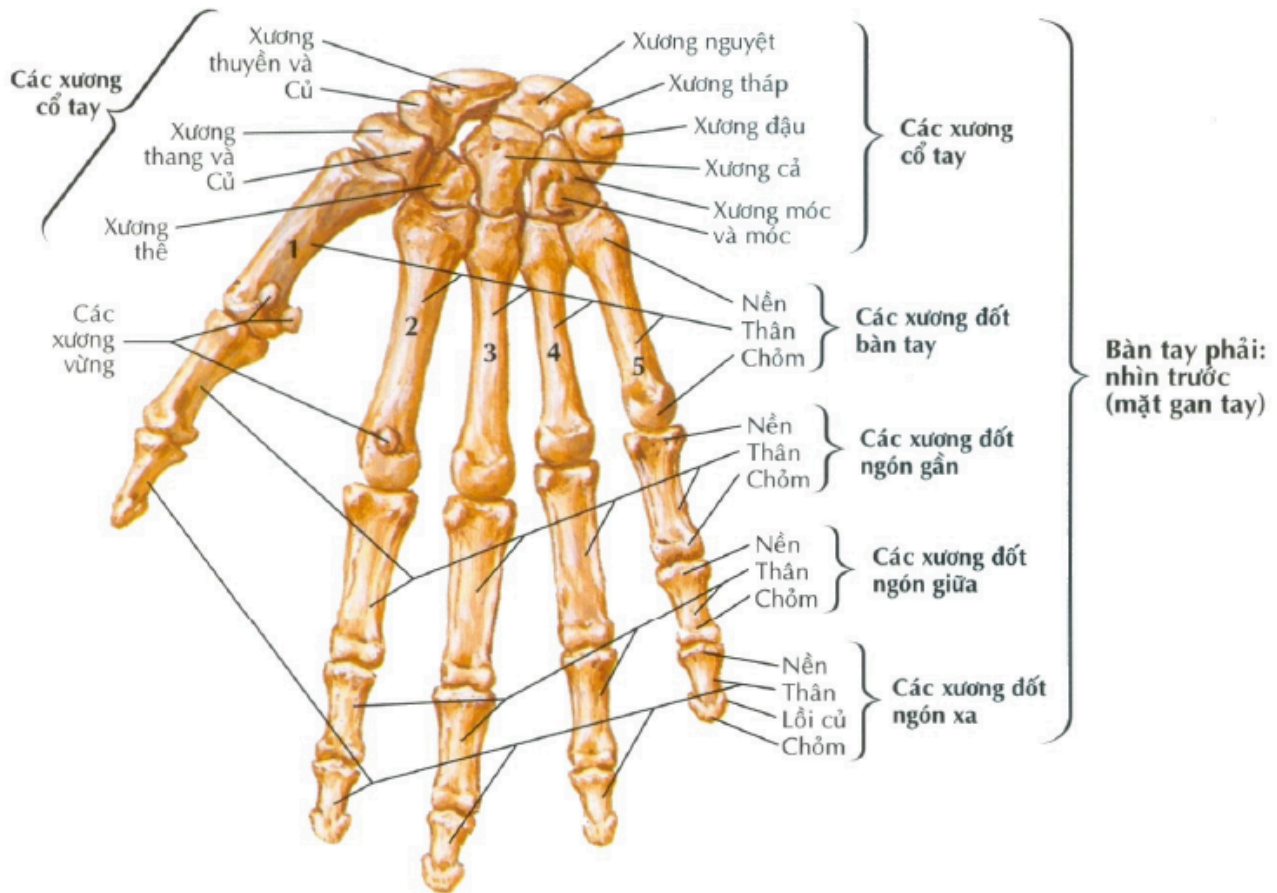

- Từ xương cổ tay ở hàng thứ 2, nối tiếp với nhau tạo thành xương bàn tay
- Xương bàn tay chia làm 2 phần
 - Xương đốt bàn tay
 - đốt số 1 nằm ở ngón cái
 - đốt số 5 nằm ở ngón út
 - Xương đốt ngón tay
 - Chia làm 3 phần
 - đốt gần
 - đốt xa
 - đốt giữa
 - Riêng ngón cái có 2 đốt
 - đốt xa
 - đốt gần

e. Xương chậu

- Đai hông được cấu tạo bởi 2 xương hông, phải và trái
- Mỗi xương hông (xương chậu) được hợp thành từ 3 xương
 - Xương cánh chậu
 - Xương mu
 - Xương ngồi
- 3 Xương hợp nhất với nhau tại ổ cối

- Xương ngồi và xương mu hợp lại tạo thành lỗ bịt

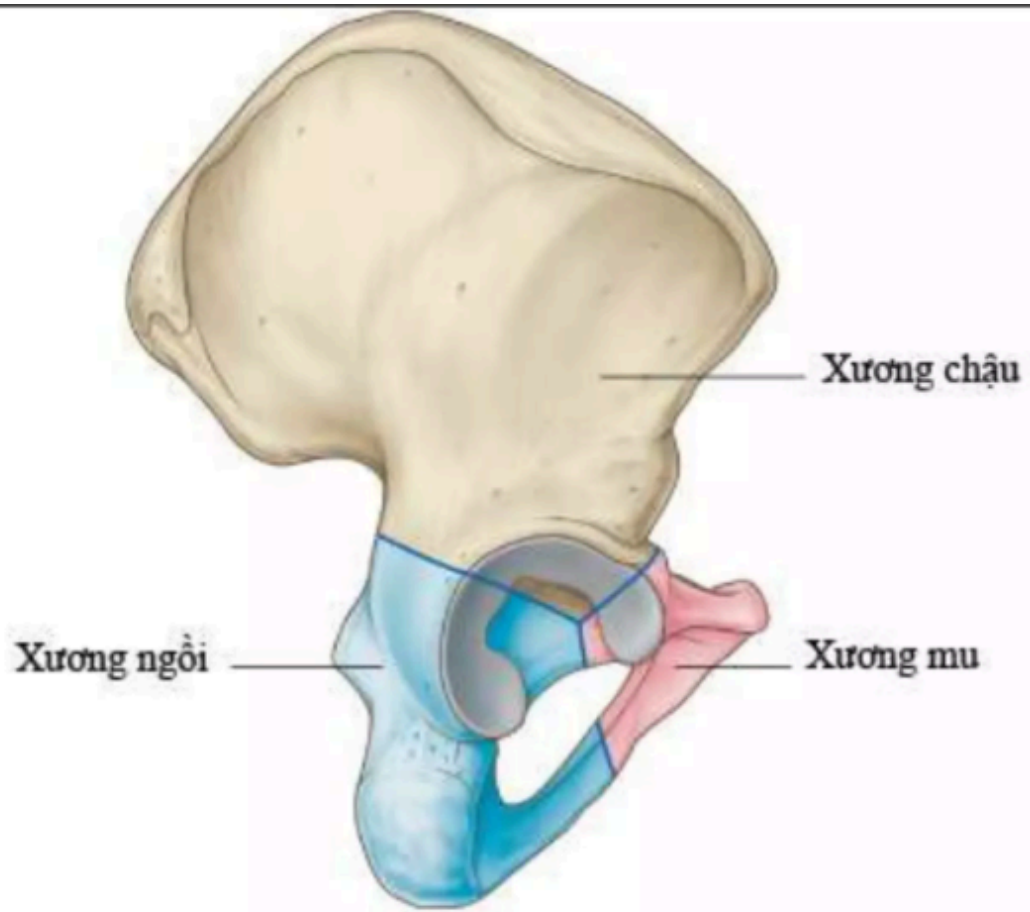

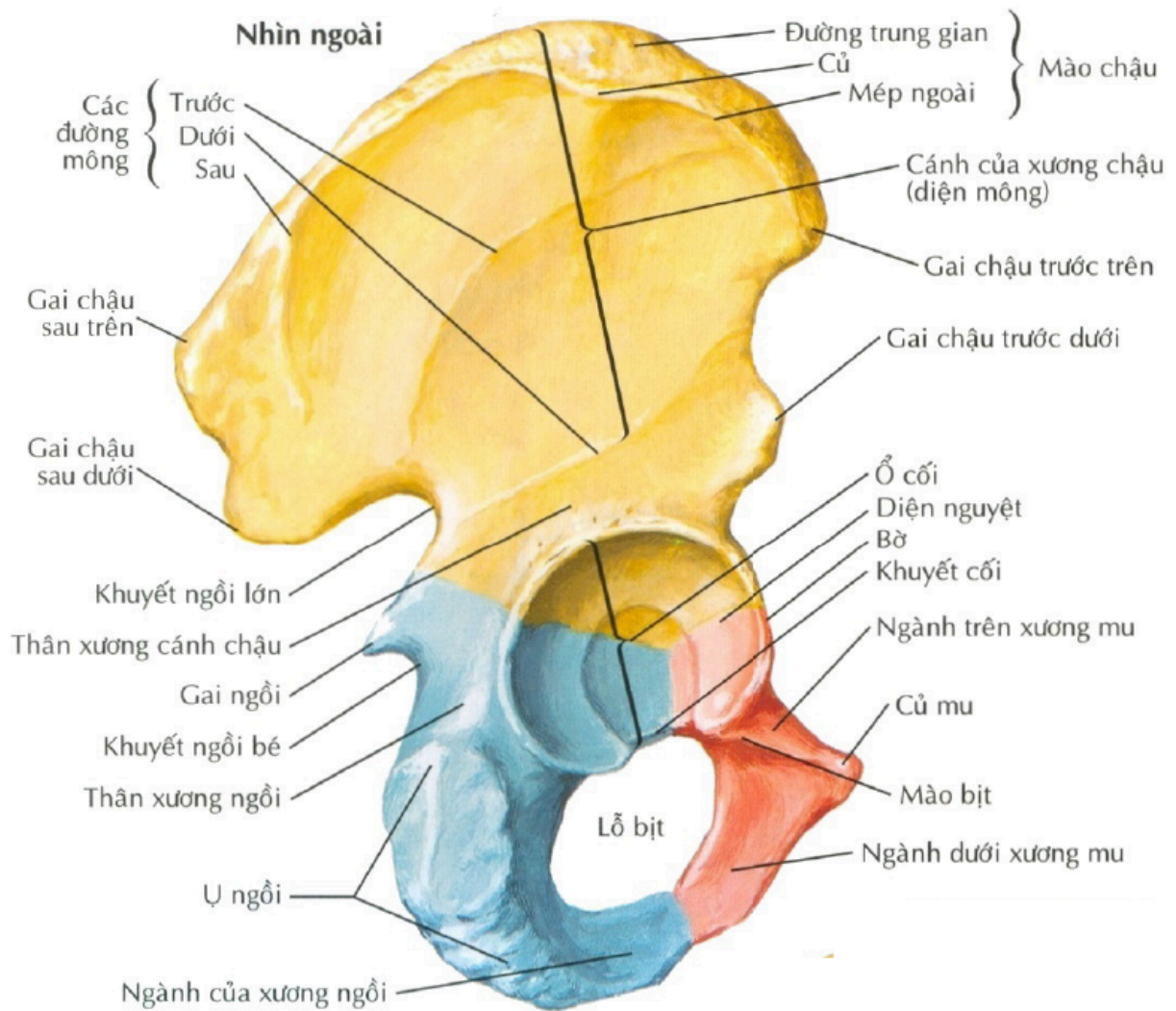

- **Xương cánh chậu nhìn ngoài:**
 - Phía trên là mào chậu
 - phía trước cùng chiều xương mu có:
 - Gai chậu trước trên
 - Gai chậu trước dưới
 - Phía sau có:
 - Gai chậu sau trên
 - Gai chậu sau dưới
 - Khuyết gối lớn
- **Xương gối**
 - Phía sau có gai gối, khuyết gối bé
 - Phần viền nhô lên phía sau là u gối
 - Phần vành dưới là ngành của xương gối
- **Xương mu:**
 - Phía trước phần nhô ra gọi là củ mu
 - 2 củ mu từ 2 xương mu hợp lại tại khớp mu

f. Xương chi dưới

1. Xương đùi



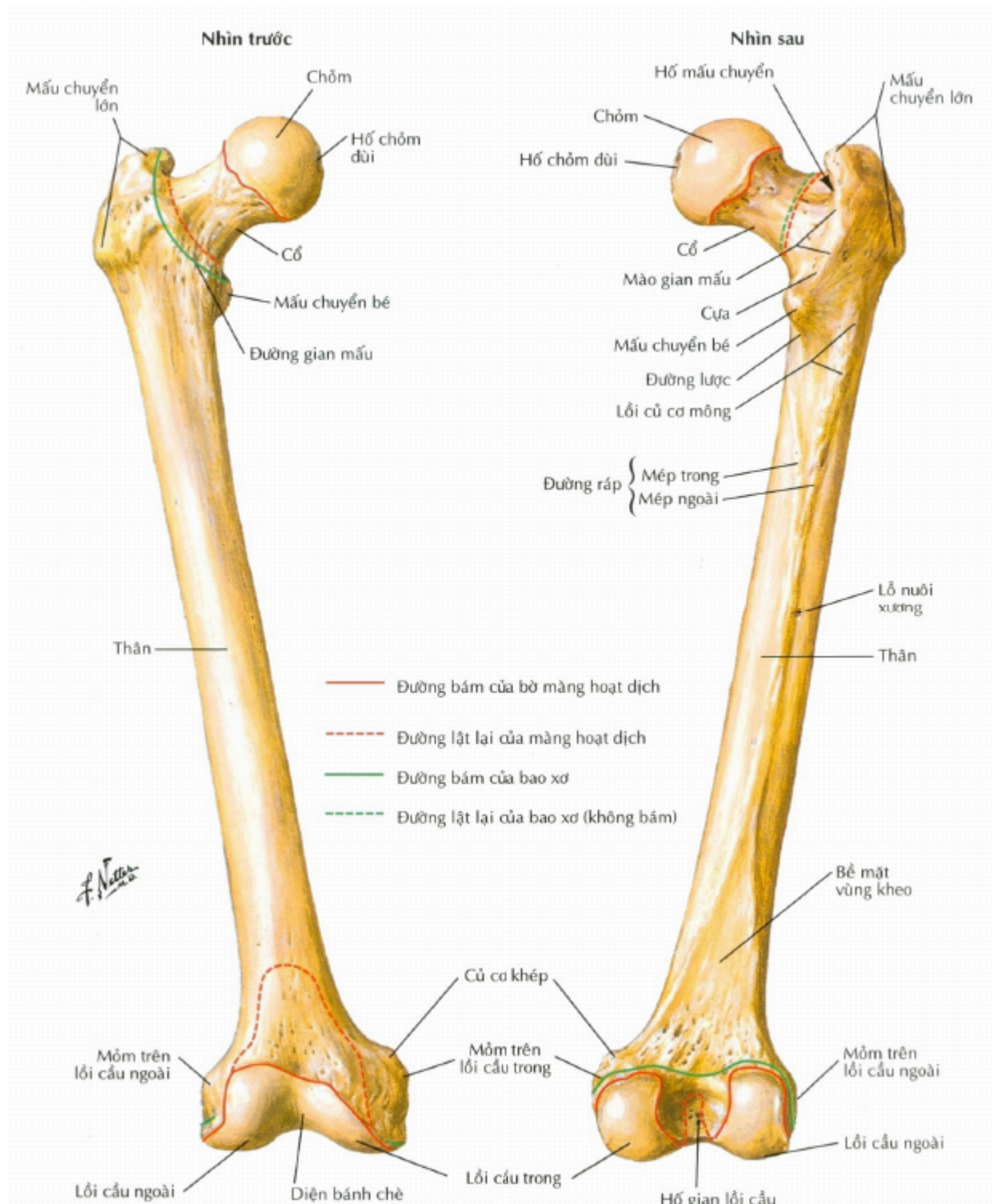

- Nối liền với đai hông / Xương chậu thông qua mỏm vẹt
- Là xương lớn nhất

2. Xương bánh chè

Đầu gối bên phải trong tư thế duỗi



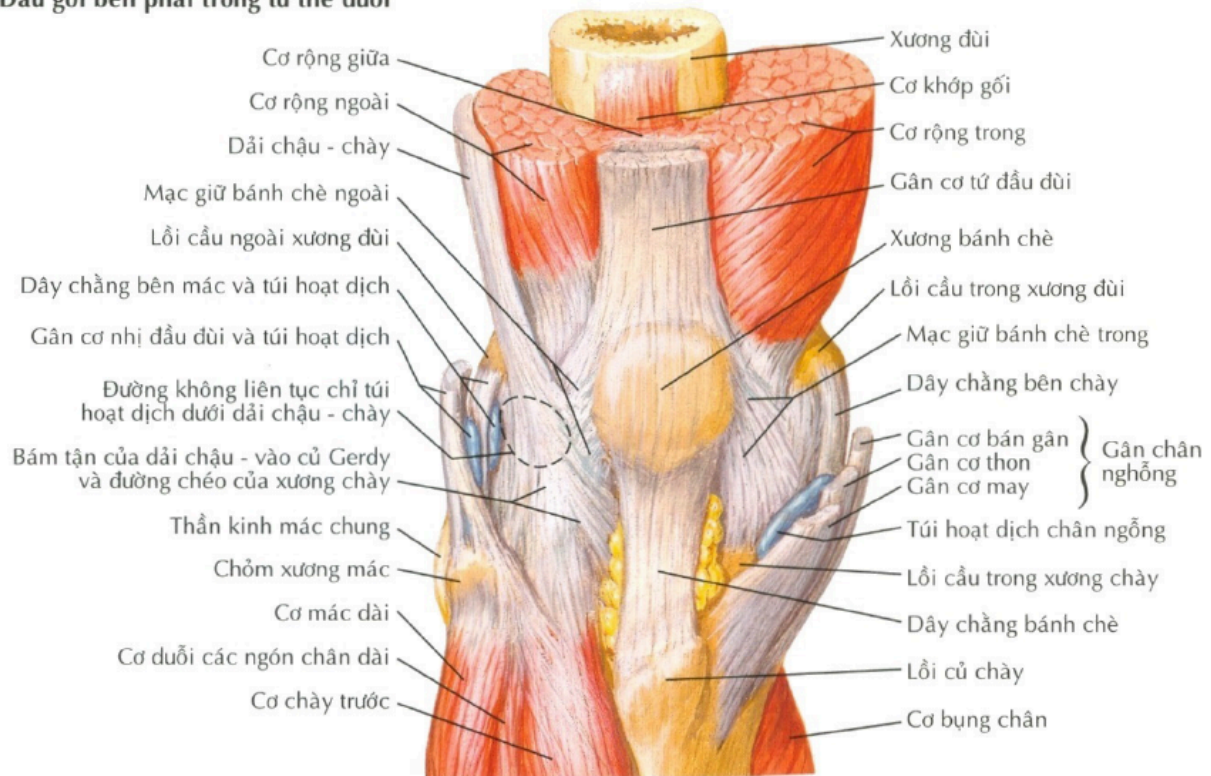

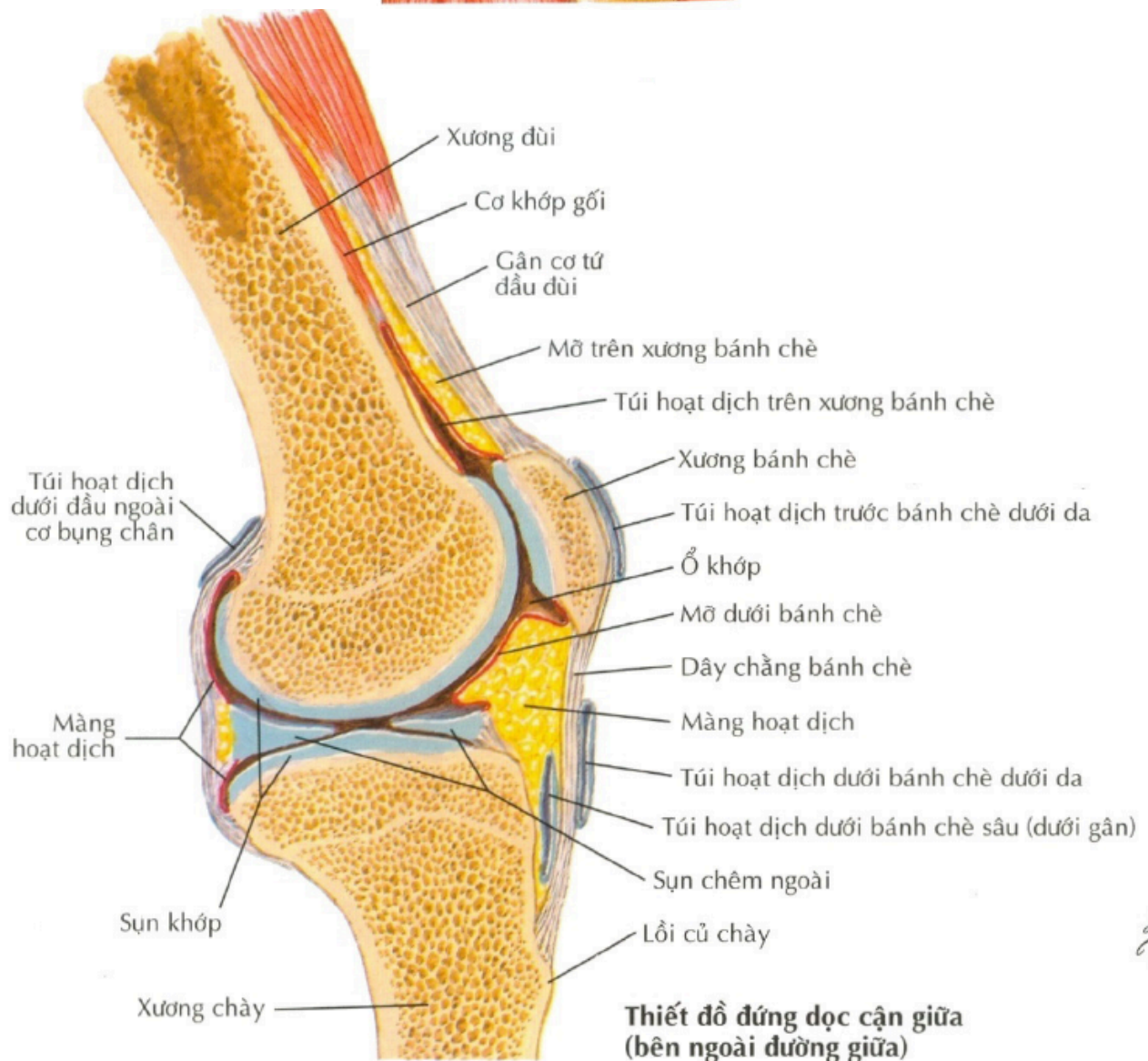

- Nằm phía trước khớp gối, được bao bọc trong gân cơ tứ đầu đùi

3. Xương cẳng chân

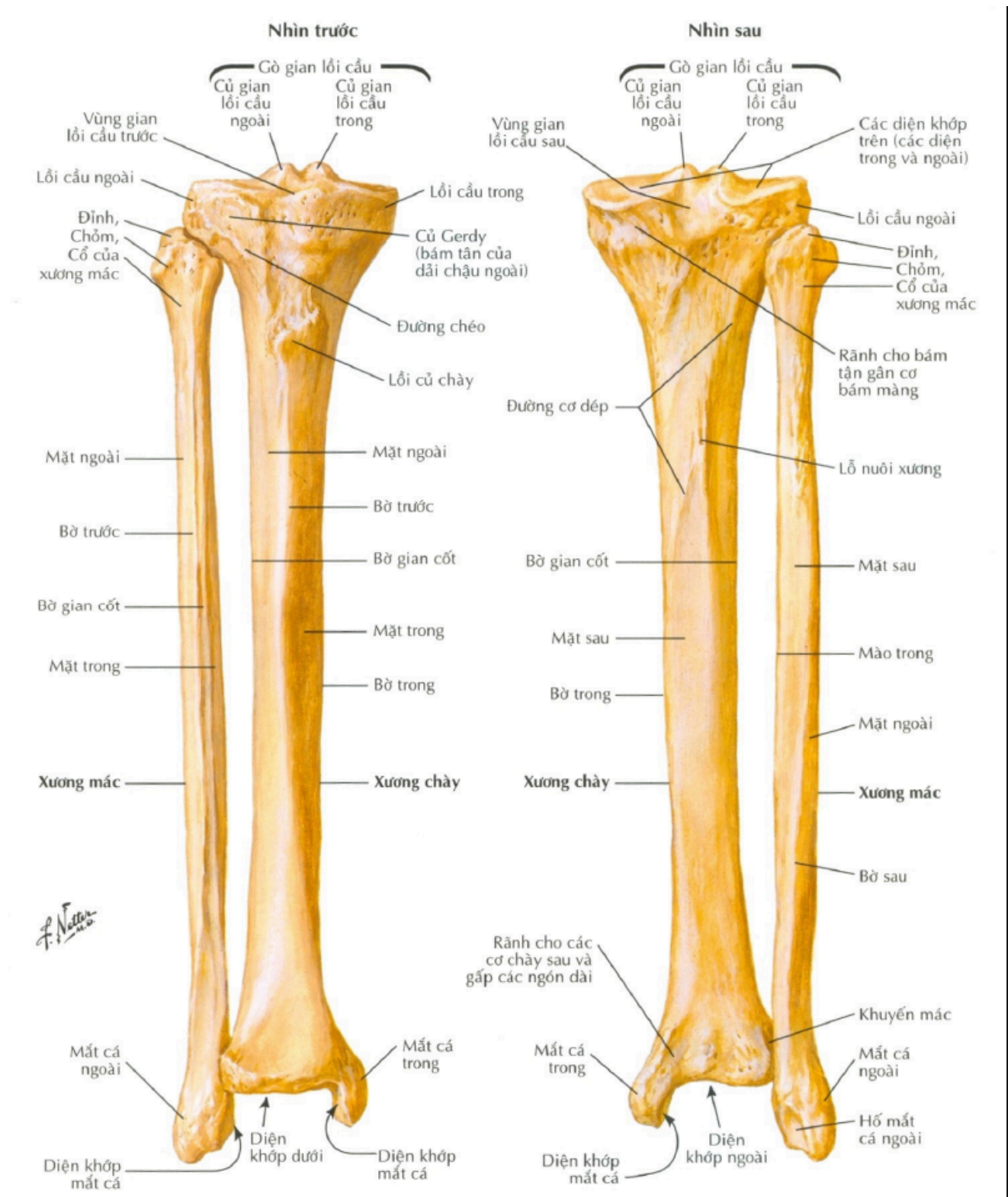

- Gồm 2 xương dài:
 - Xương chày:
 - Nằm trong
 - to
 - chịu lực
 - Tạo thành mắt cá trong
 - Xương mác:
 - Nằm ngoài

- nhỏ
- Ổn định cổ chân
- Tạo thành mắt cá ngoài

4. Xương bàn chân

Nhìn mặt mu chân



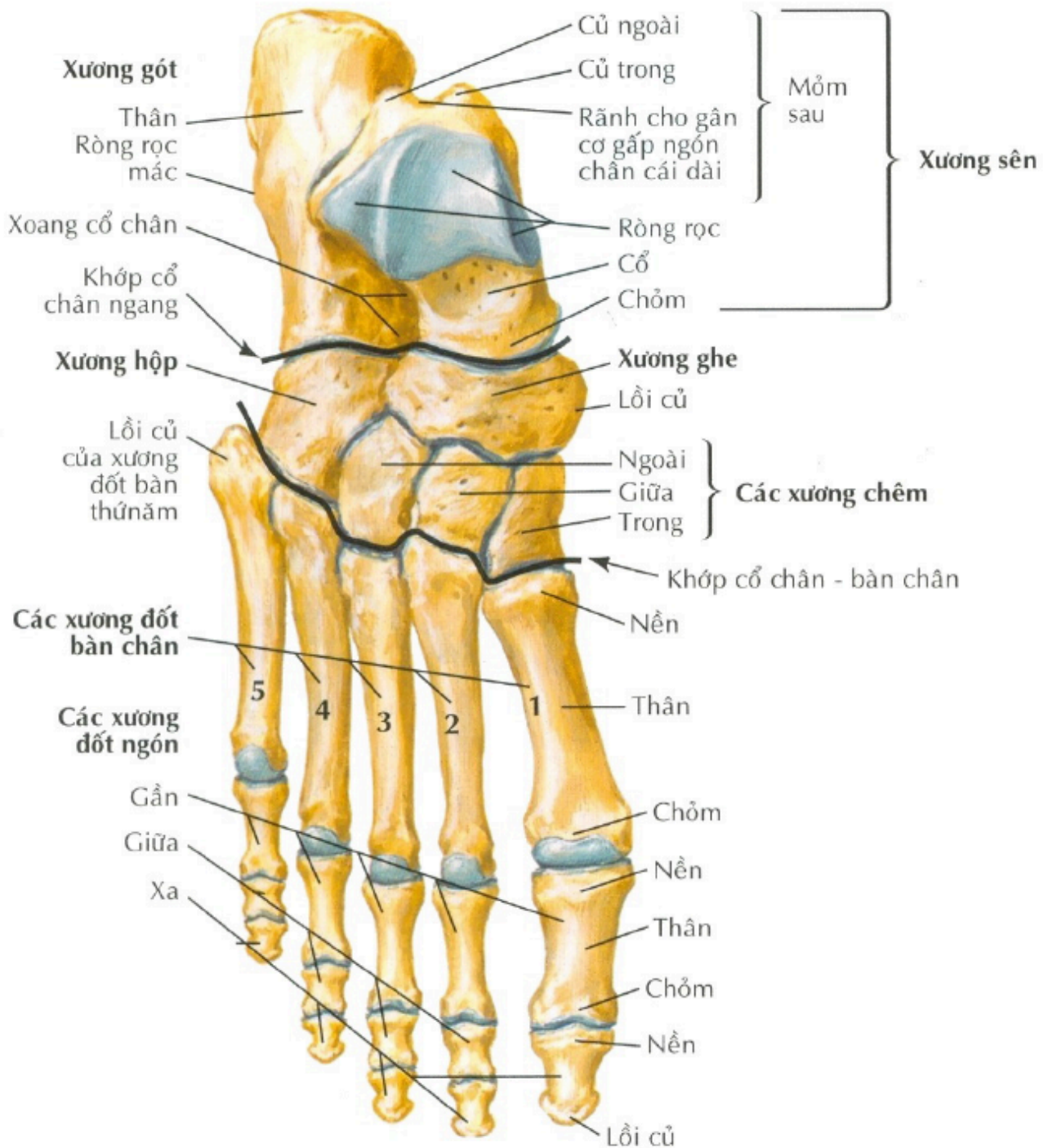

- **Xương cổ chân gồm:**
 - Xương sên
 - Xương gót
 - Xương hộp (cùng phía ngón út)

- Xương ghe (cùng phía ngón cái)
- 3 xương chêm
 - Xương chêm ngoài: nằm cùng phía ngón út
 - Xương chêm giữa
 - Xương chêm trong: cùng phía ngón cái
- Xương bàn chân
 - Xương đốt bàn chân: 1 -> 5
 - đốt bàn chân 1: cùng phía ngón cái
 - đốt bàn chân 5: cùng phía ngón út
 - Xương đốt ngón chân:
 - gần, xa, giữa
 - Riêng ngón cái có 2 đốt: gần - xa

2. Cơ

a. Cơ đầu mặt cổ

Các cơ mặt

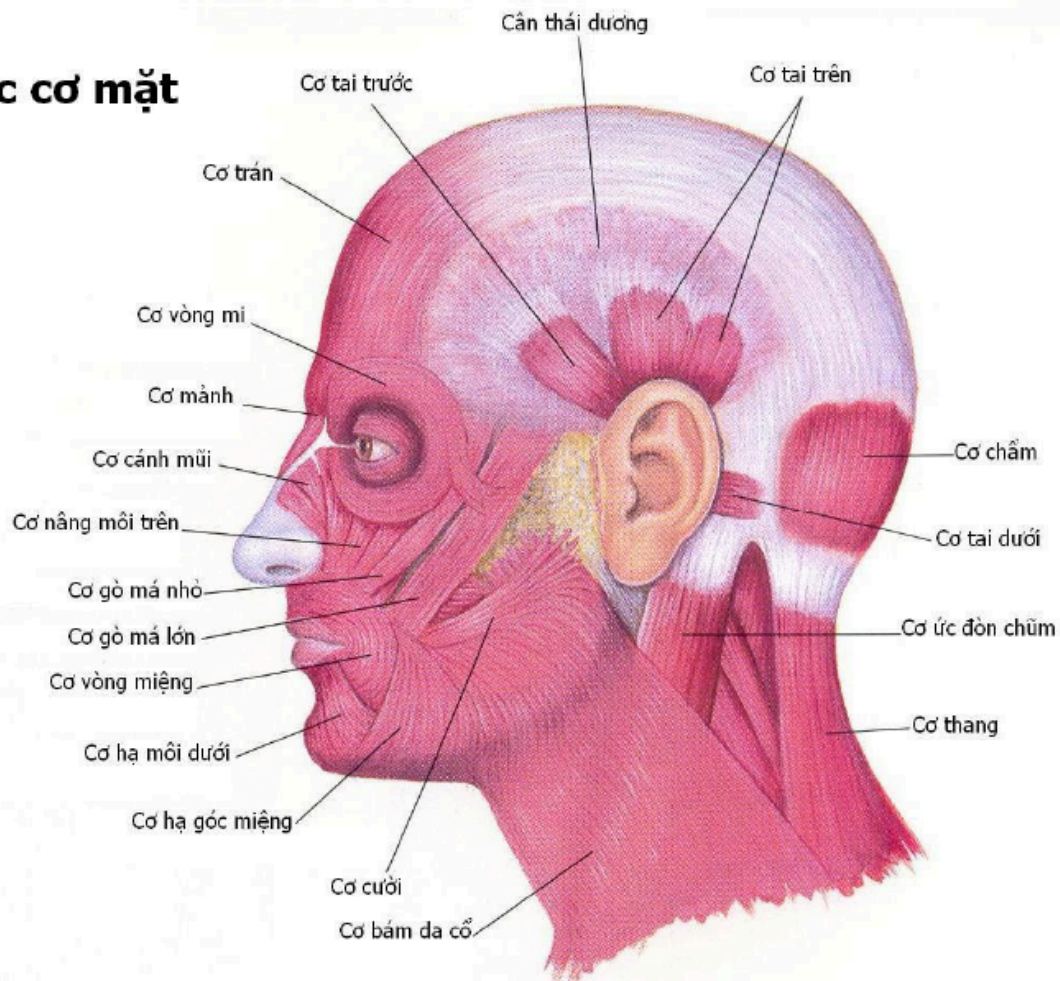

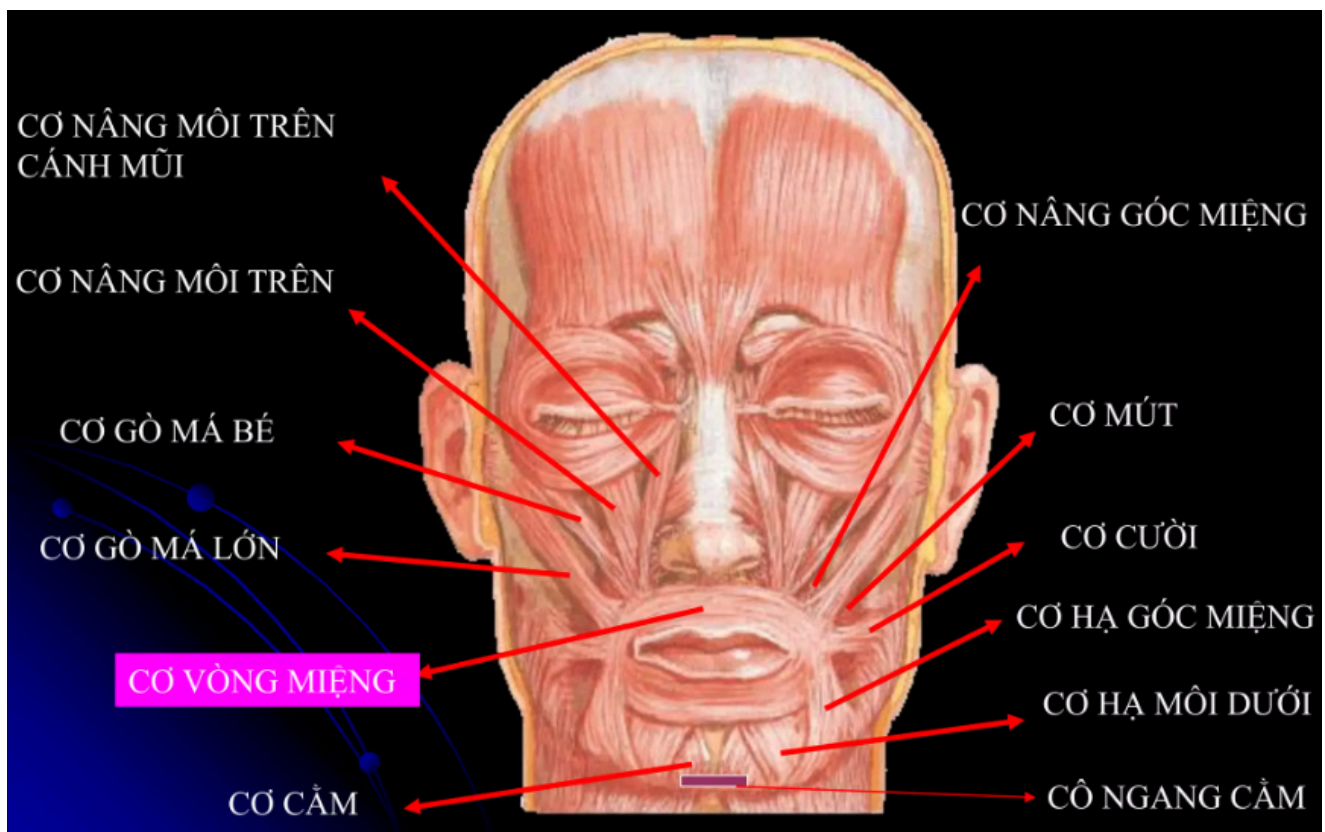

Cơ đầu - mặt

- Cơ trán

- Cơ thái dương
- cơ cằm
- Cơ tai: trước, trên, dưới
- Cơ vòng mắt
- Cơ vòng mi
- Cơ cánh mũi
- Cơ nâng môi trên cánh mũi
- Cơ nâng môi trên
- Cơ gò má lớn
- Cơ mút (giữa cơ gò má lớn và cơ cười, bên trong)
- Cơ cười
- Cơ cắn (giữa hàm dưới)
- Cơ nâng góc miệng
- Cơ hạ góc miệng
- Cơ hạ môi dưới
- Cơ cằm

Cơ cổ



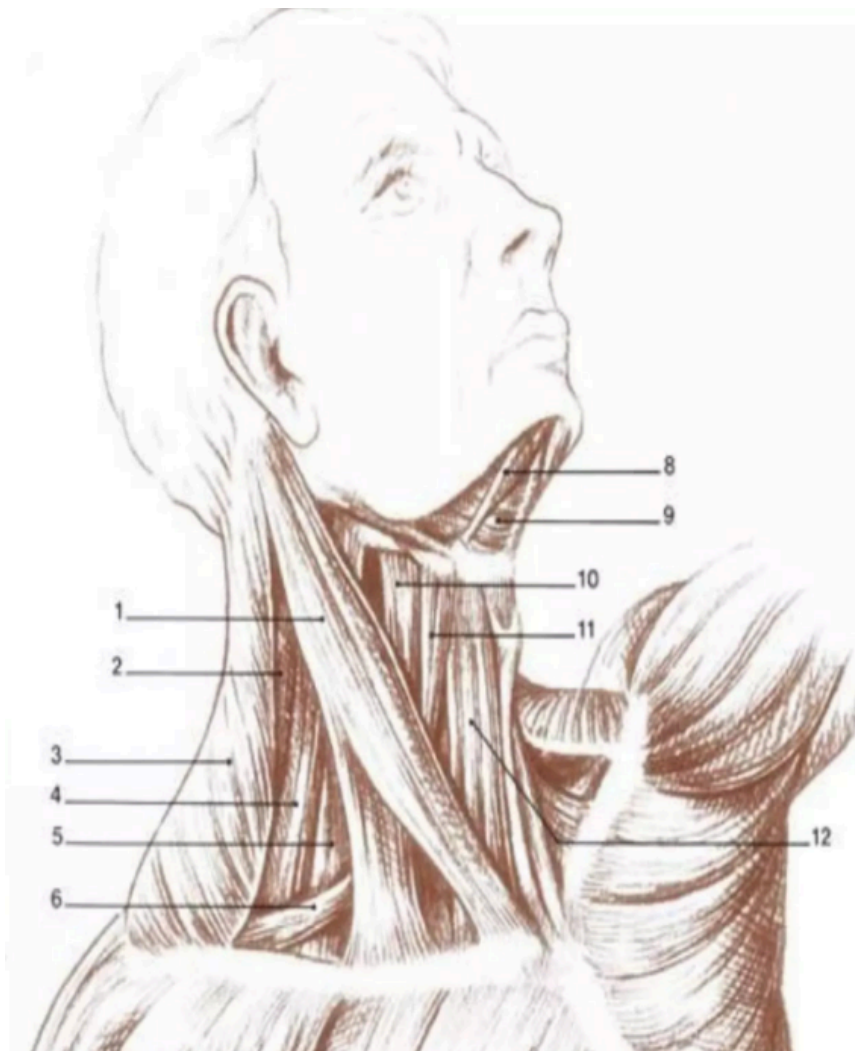

1. Cơ ức đòn chũm
2. Cơ gối đầu
3. Cơ thang
4. Cơ nâng vai
5. Cơ bậc thang giữa
6. Bụng dưới cơ vai móng
8. Bụng trước cơ hai thân
9. Cơ hàm móng
10. Cơ giáp móng
11. Bụng trên cơ vai móng
12. Cơ ức móng

- Phía trước

- Cơ ức - đòn chũm
 - đầu ức - nối với xương ức
 - đầu đòn - nối với xương đòn
- Cơ giáp - móng: nối sụn giáp với xương móng
- Cơ vai - móng (Bụng trên)
- Cơ ức - móng: nối xương ức và xương móng
- Phía sau ra trước
 - Cơ thang
 - Cơ gối đầu
 - Cơ nâng vai
 - Cơ bậc thang giữa
 - Cơ vai móng (bụng dưới)

b. Cơ thân mình

Cơ bán thân trước





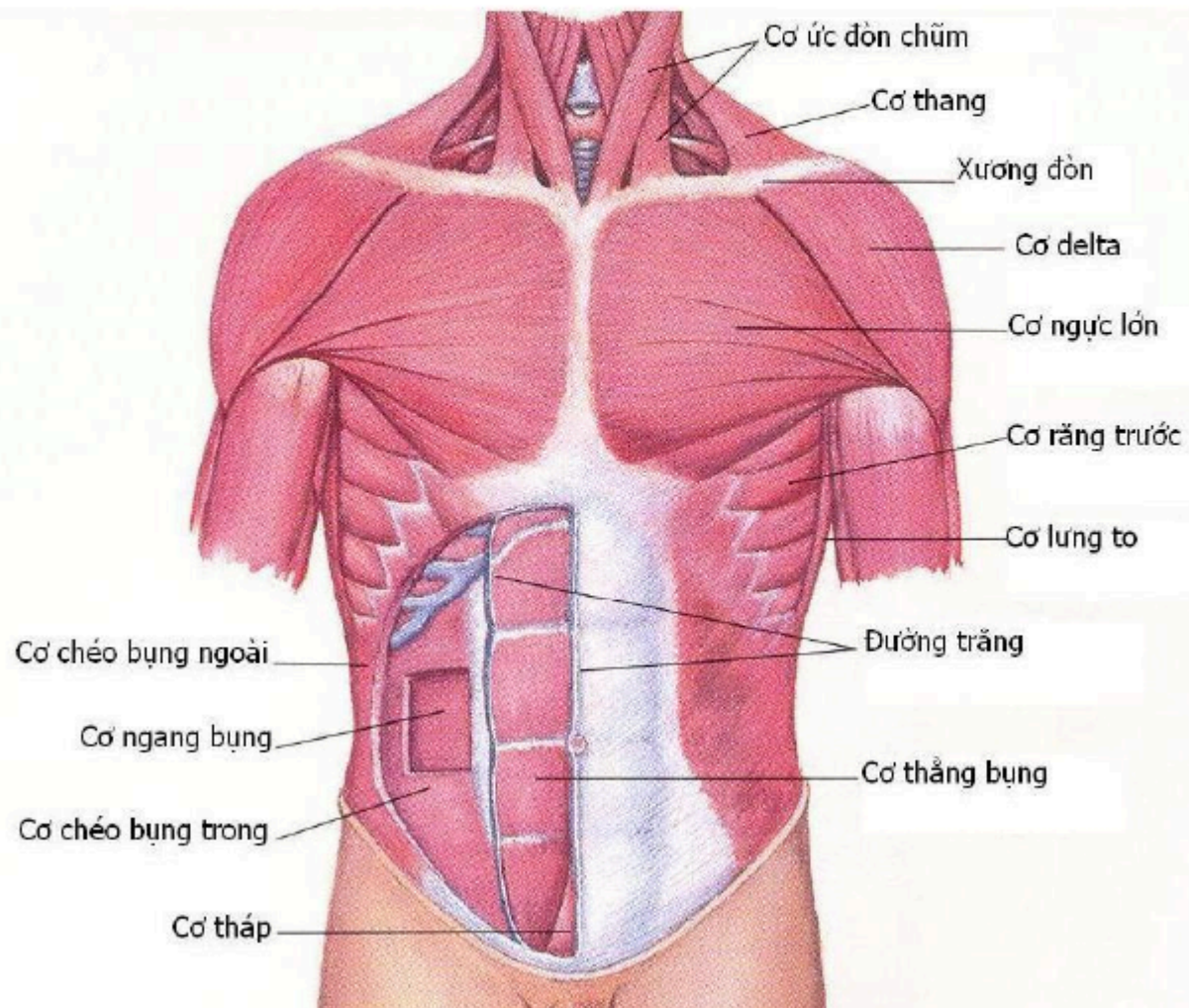

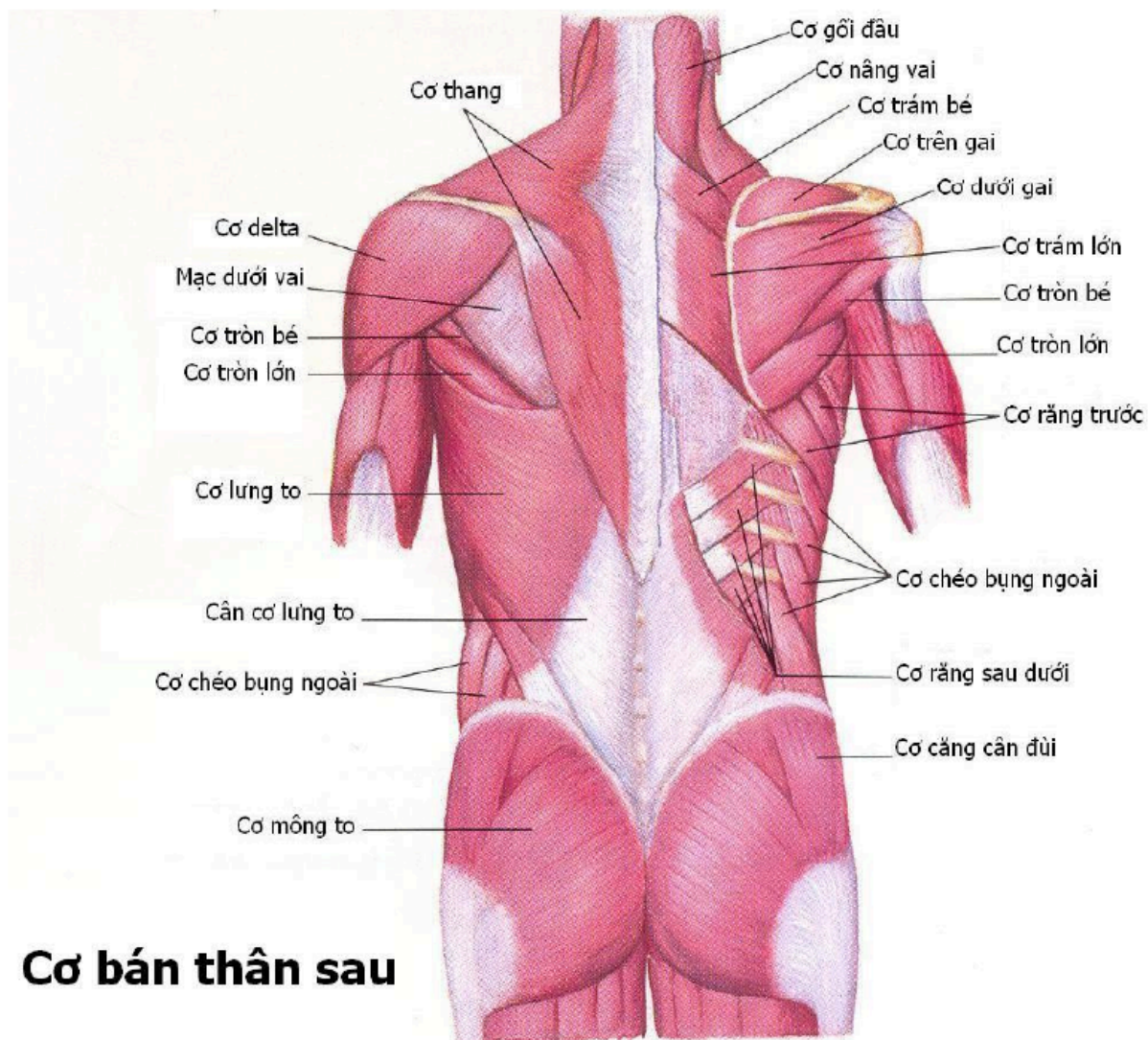

Cơ bán thân sau



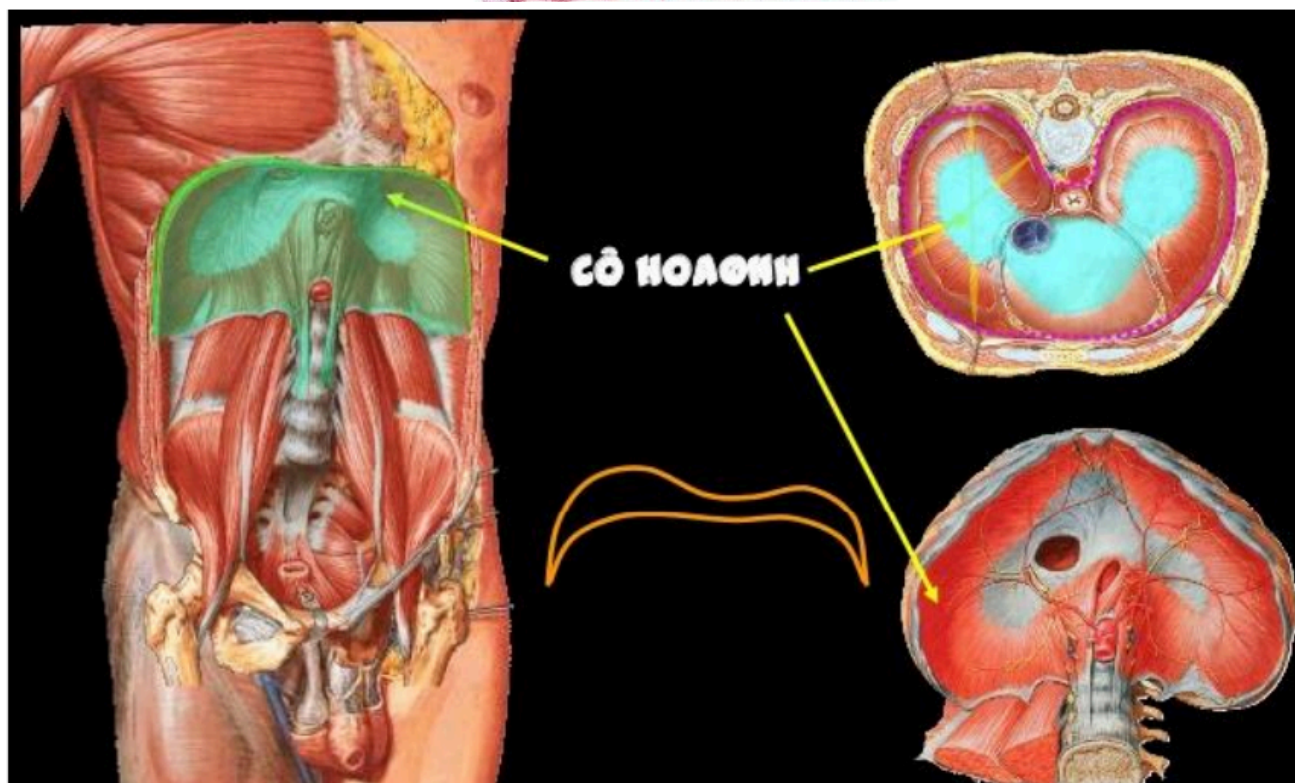

- Phía sau cổ:
 - Cơ thang (bên ngoài)
 - Cơ gối đầu

- **Cơ nâng vai**
- Phía trước thân trên:
 - Vùng ngực:
 - **Cơ ngực lớn**
 - **Cơ ngực bé**
 - **Cơ liên sườn ngoài**
 - Dưới ngực - phần liên sườn
 - **Cơ răng trước**
 - Vùng bụng trước
 - **Cơ chéo bụng ngoài** (dưới cơ răng trước)
 - **Cơ thẳng bụng**
 - **Cơ chéo bụng trong**
 - **Cơ ngang bụng**
- Phía trong
 - **Cơ hoành**

c. Cơ chi trước



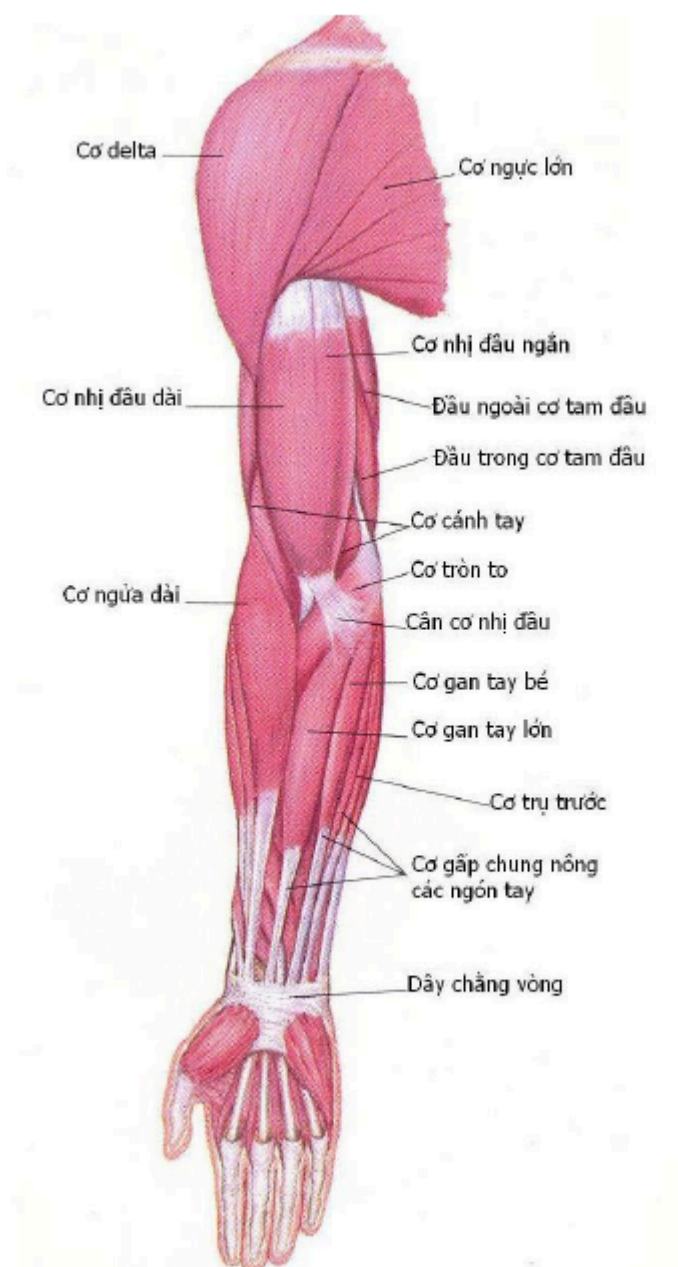

Nông:

1. cơ sấp tròn
2. cơ gấp cổ tay quay
3. cơ gan tay dài
4. *cơ gấp cổ tay trụ*

Giữa:

1. cơ gấp các ngón nông

Sâu:

1. *cơ gấp các ngón sâu*
2. cơ gấp ngón cái dài
3. cơ sấp vuông

ĐM trụ và gian cốt trước

TK giữa và trụ



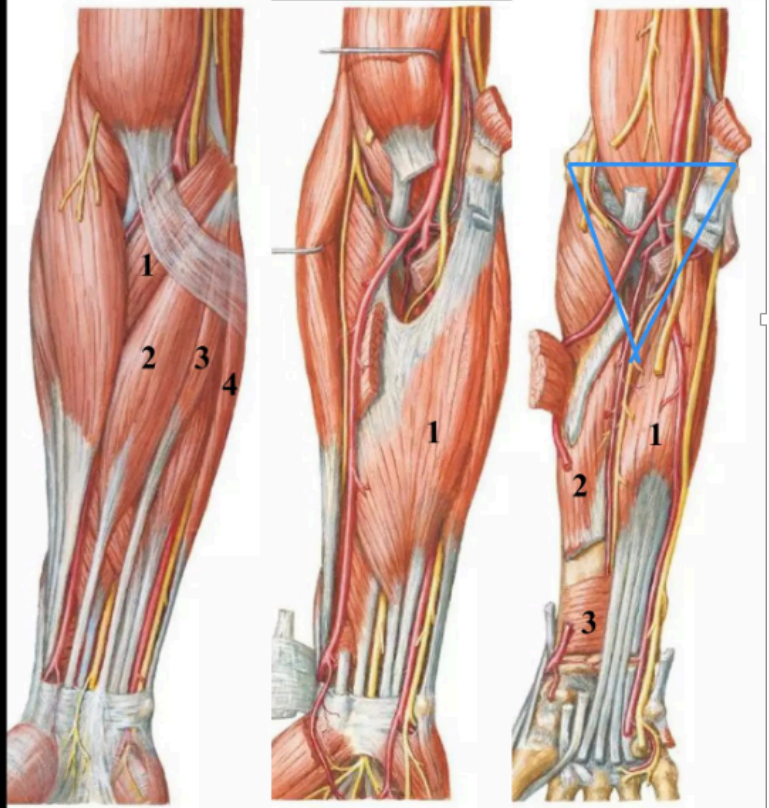

- Mặt trước (Mặt giải phẫu), bên ngoài
 - Cơ delta (Cơ vai)
 - Cơ nhị đầu cánh tay
 - Cơ cánh tay
 - Từ Ngoài vào trong:
 - Cơ cánh tay quay (Cơ ngửa dài)
 - Cơ sấp tròn (cơ tròn to)
 - Cơ gấp cổ tay quay (cơ gan tay lớn)
 - Cơ gan tay dài (cơ gan tay bé)
 - Cơ gấp cổ tay trụ
- Mặt trước - bên trong

- Cơ gấp các ngón nông



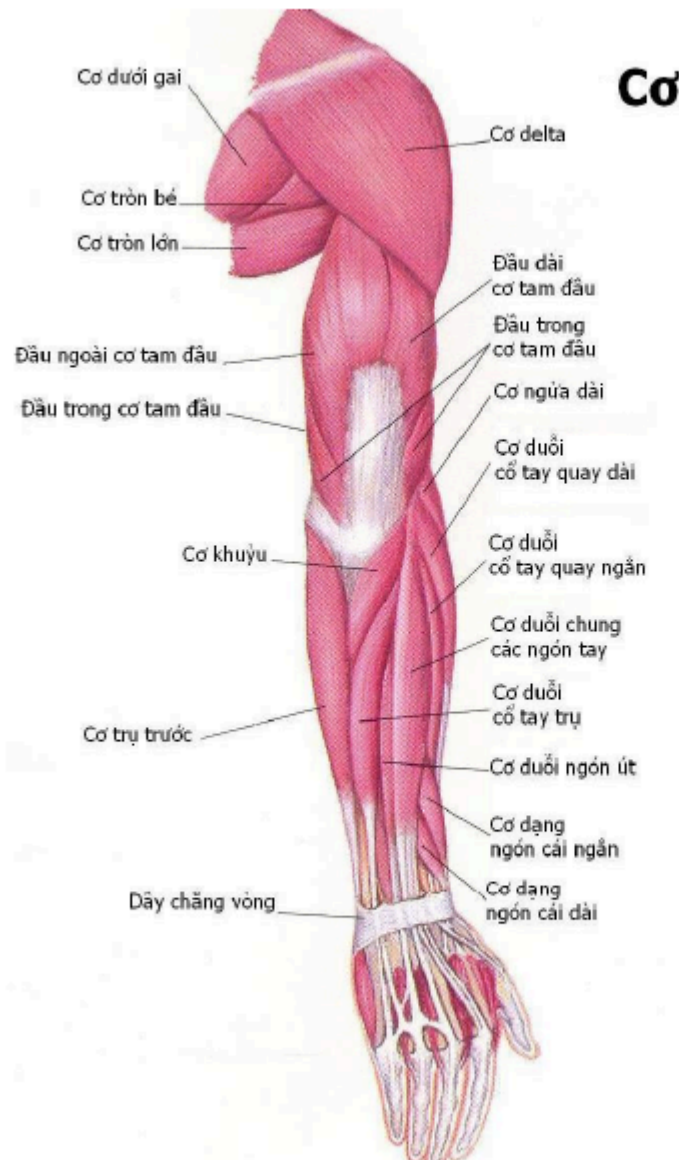

Nông:

1. cơ cánh tay quay
2. cơ duỗi cổ tay quay dài
3. cơ duỗi cổ tay quay ngắn
4. cơ duỗi các ngón
5. cơ duỗi ngón út
6. cơ duỗi cổ tay trụ
7. cơ khuỷu

Sâu:

1. cơ ngửa
2. cơ dạng ngón cái dài
3. cơ duỗi ngón cái ngắn
4. cơ duỗi ngón cái dài
5. cơ duỗi ngón trỏ

**ĐM quay và gian cốt sau
TK quay**



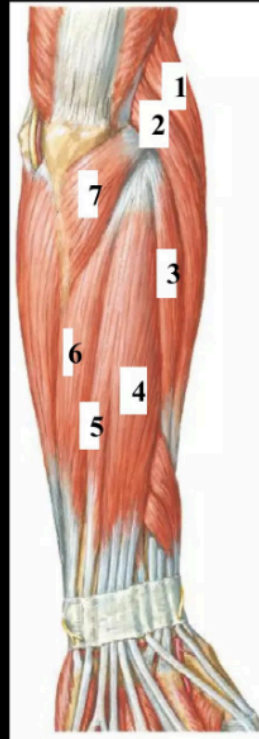

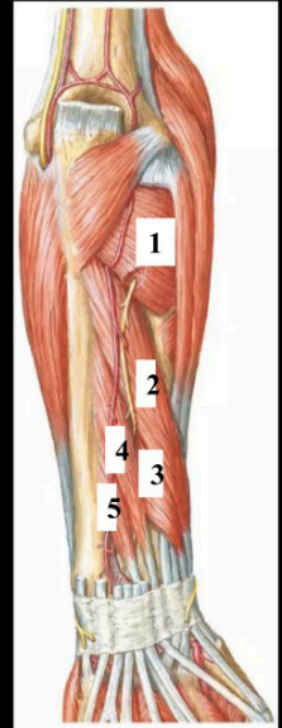

- Mặt sau,
 - Cơ tam đầu
 - Từ ngoài vào trong
 - Cơ cánh tay quay (Cơ ngửa dài)
 - Cơ duỗi cổ tay quay dài
 - Cơ duỗi cổ tay quay ngắn
 - Cơ duỗi các ngón tay
 - Cơ duỗi ngón tay út
 - Cơ duỗi cổ tay trụ
 - Cơ khuỷu
 - Cơ trụ trước

d. Cơ chi dưới



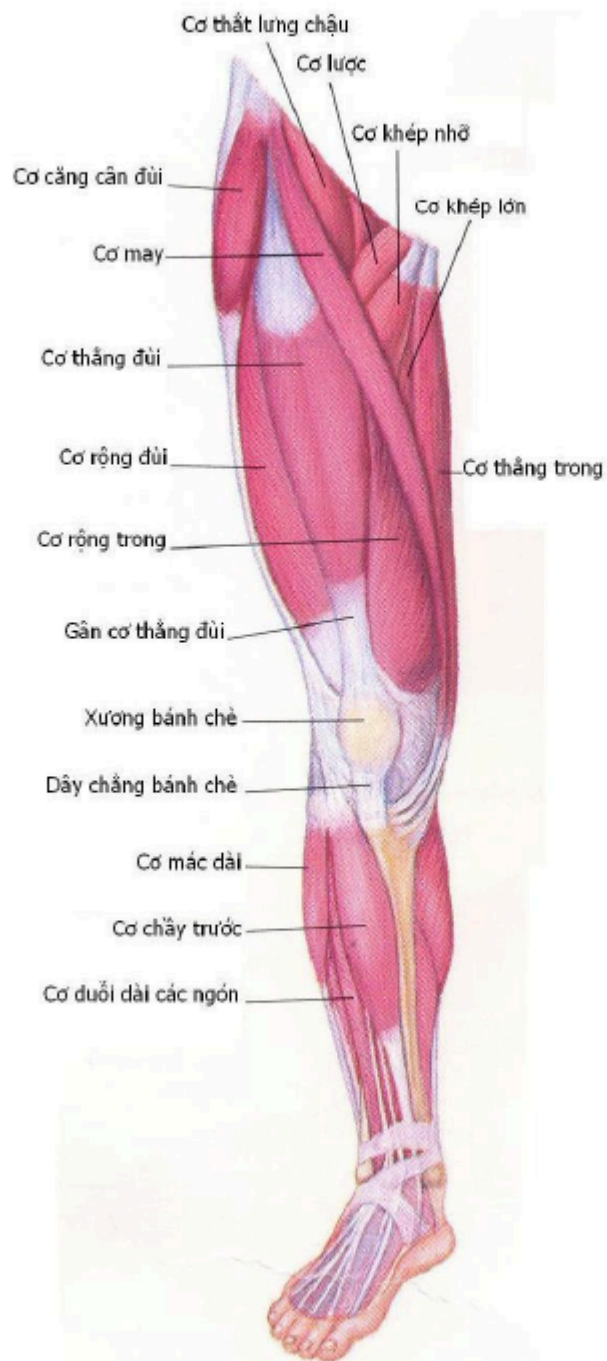

CƠ VÙNG ĐÙI TRƯỚC

1. Cơ may
2. Cơ tứ đầu đùi
 - a) Cơ thẳng đùi
 - b) Cơ rộng trong
 - c) Cơ rộng giữa
 - d) Cơ rộng ngoài

ĐT gấp đùi, duỗi cẳng chân

ĐM nhánh ĐM đùi sâu

TK đùi



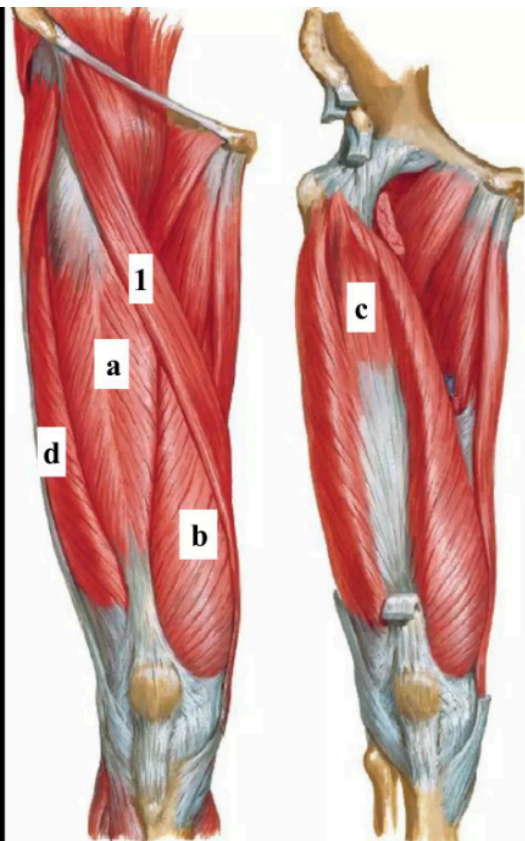

VÙNG ĐÙI TRƯỚC TRONG

1. Cơ lược
2. Cơ thon
3. Cơ khép dài
4. Cơ khép ngắn
5. Cơ khép lớn

ĐT khép đùi

ĐM bịt + nhánh ĐM đùi

TK bịt



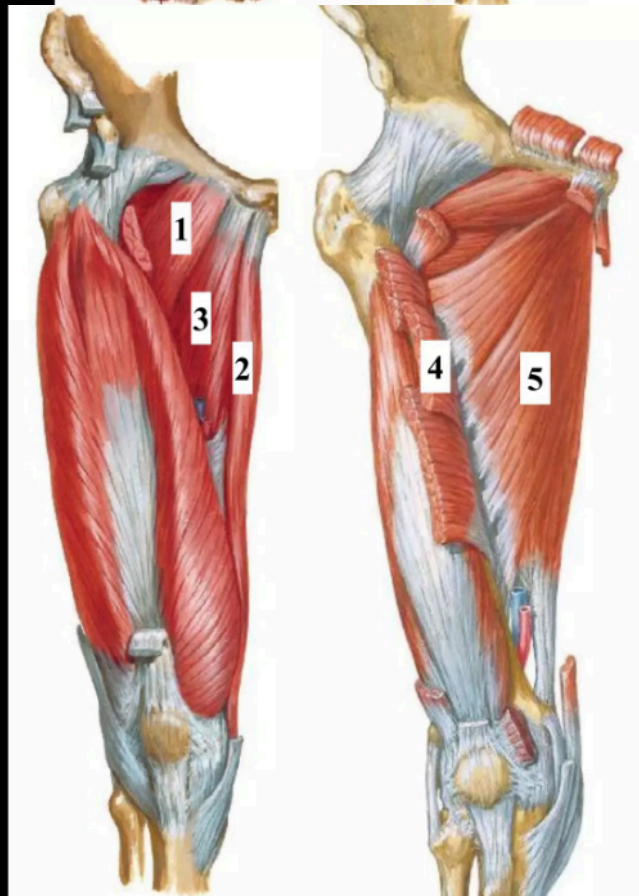

- Cơ Vùng mông
 - Cơ mông lớn
 - Cơ mông nhỏ
 - Cơ mông bé
- Cơ vùng đùi trước:
 - Cơ căng cân đùi

- Cơ may
- Cơ tứ đầu đùi:
 - Cơ thẳng đùi
 - Cơ rộng trong (phía ngón cái chân)
 - Cơ rộng giữa (phía dưới cơ thẳng đùi)
 - Cơ rộng ngoài
- Cơ thẳng trong (cơ thon)
- Cơ vùng cẳng chân - trước
 - Cơ mác dài
 - Cơ duỗi các ngón chân dài

- Cơ chày trước



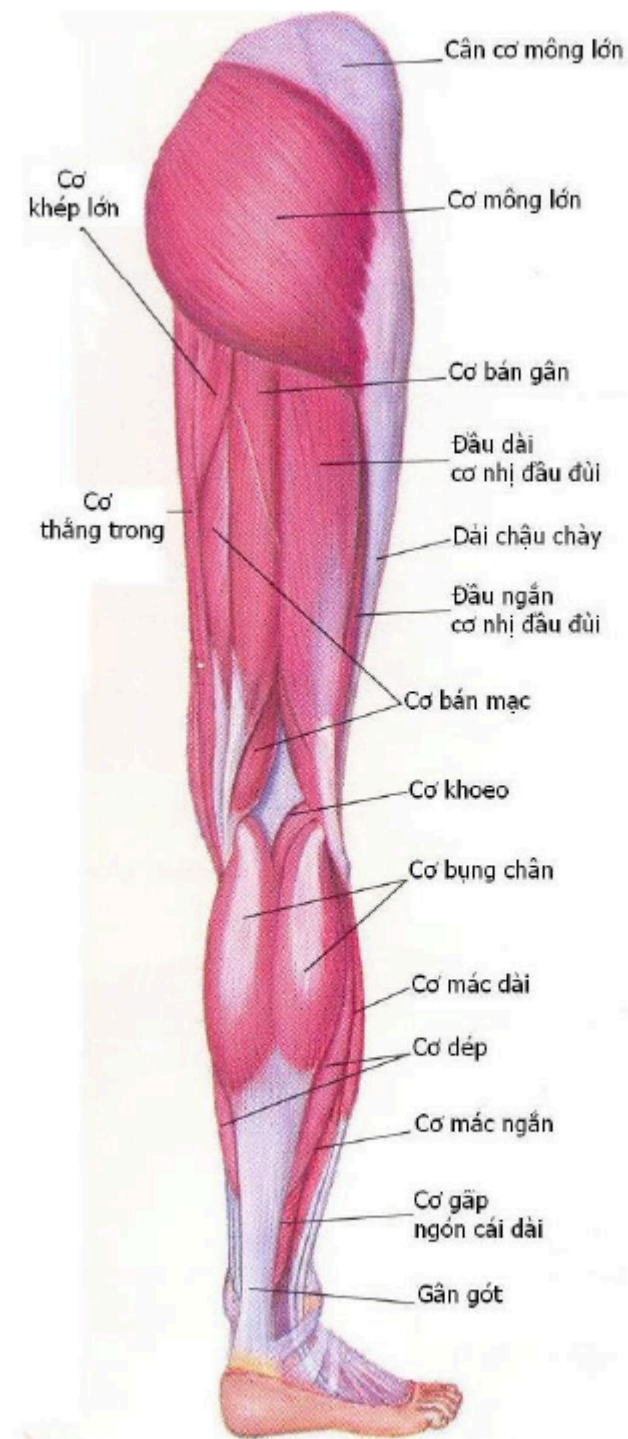

Phẫu tích nông



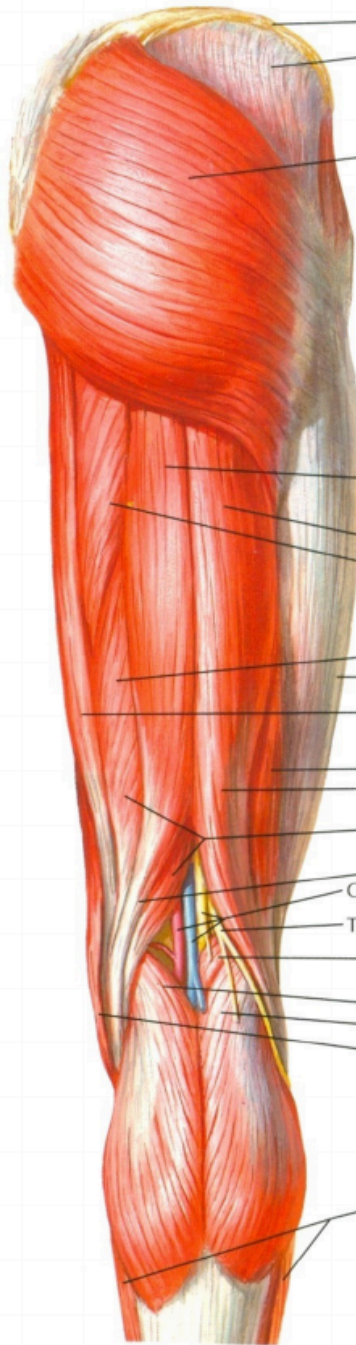

Phẫu tích sâu



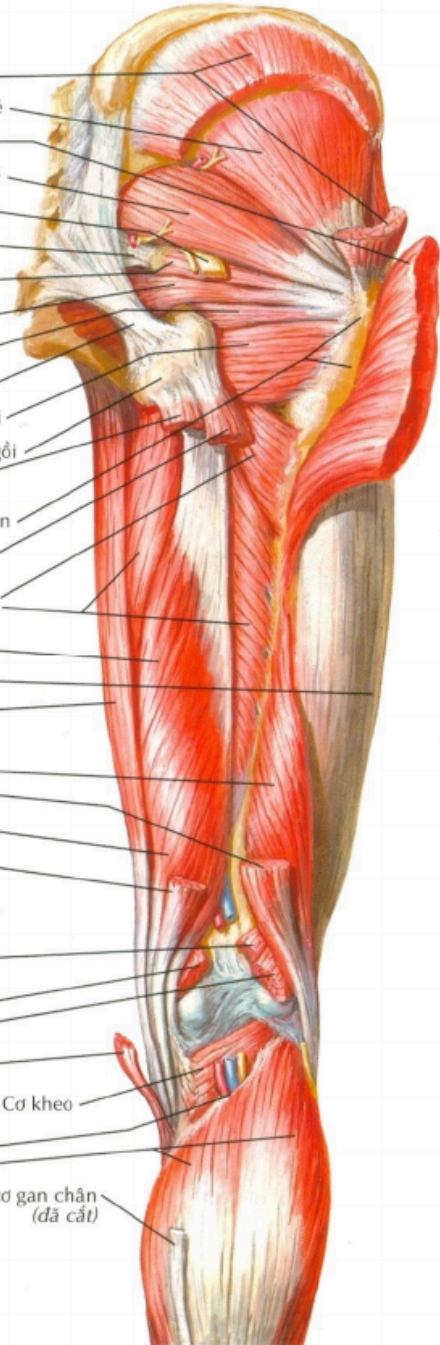

Ph. N. N. N.



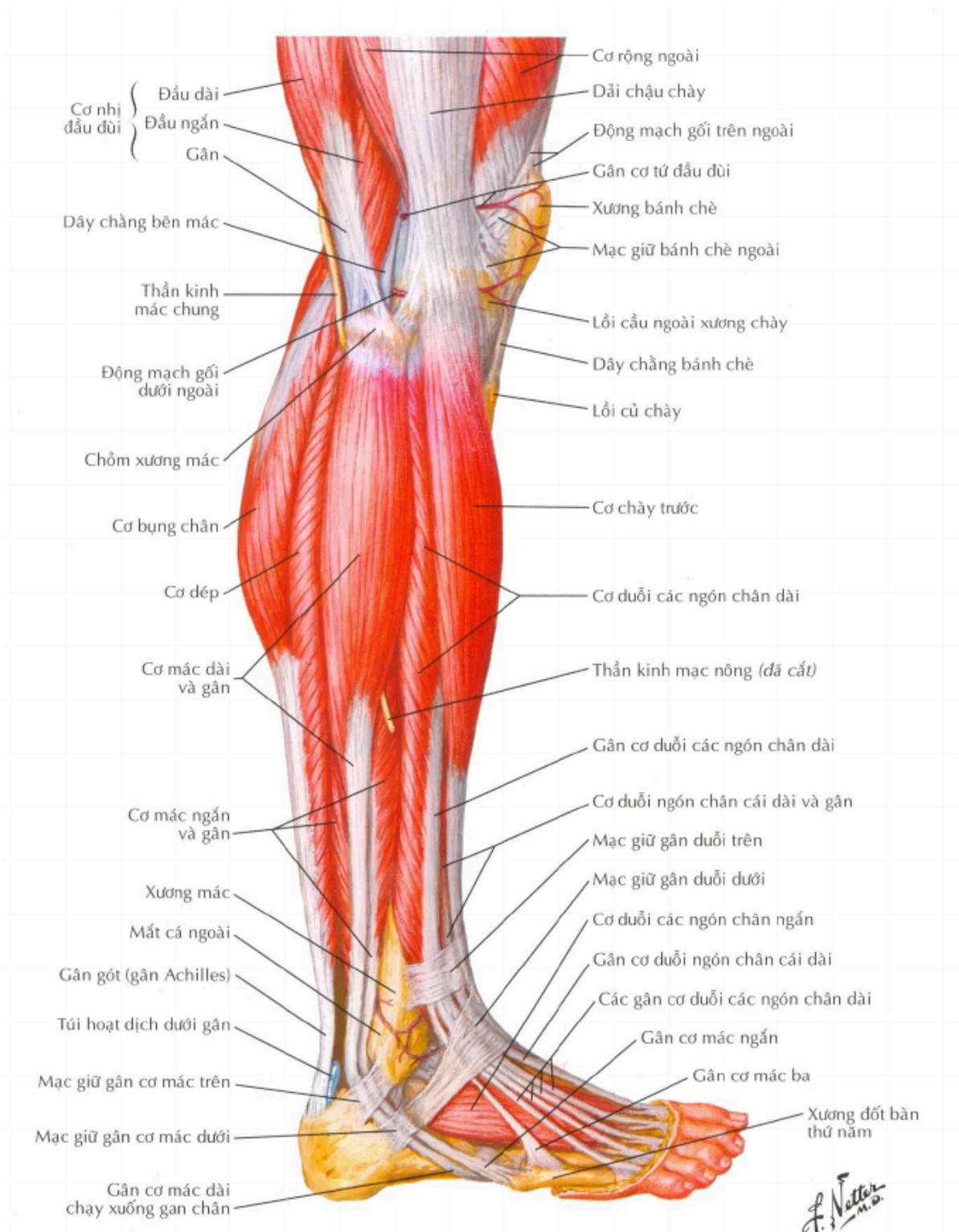

- Cơ vùng đùi sau:
 - Cơ thon (cơ thẳng trong)
 - Cơ khớp lớn
 - Cơ bán màng
 - Cơ bán gân
 - Cơ nhị đầu đùi
- Cơ vùng cẳng chân - sau:
 - Cơ bụng chân
 - Cơ dép (Nằm dưới cơ bụng chân)
 - Gân gót

- Cơ mắc ngắn

3. Khớp